

KZZ: 045793457

mat.index: **309992**

roj.27.06.1946

Zap.št:AK1106195

MILAVEC BROWN ALEXANDER EUGENE

STUDENO 108

(10823)

6230 POSTOJNA

Slovenija

Nap.zdravnik: HOJSAK DEBEVEC PETRA

Napotnica št: 2021061512839, pooblastila: 123,
veljavnost: 06.06.2023

Dod.zavar: ZZ11 polica:00204005281 do:06.03.2023

Izpisano 06.03.2023 Verzija: 1

Sprejem: 06.03.2023 12:33

Obravnav: 06.03.2023 13:14

UROLOŠKA AMB.

OBVESTILO ZDRAVNIKU

sš

Prihaja na kontrolo po TURU mehurja zaradi recidivnih tumorjev.

Histološki izvid

HISTOPATOLOŠKA DIAGNOZA

A. Trigonum sečnega mehurja, TUR:

Sluznica sečnega mehurja 4x.

V pregledanem ni tumorskega tkiva.

Na površini je regularen urotelij.

V epiteliju ter subepitelni stromi je zmerno intenzivno mešanocelično vnetje s tvorbo limfoidnih foliklov -
folikularni cistitis.

B. Sprednja stena sečnega mehurja, TUR:

Sluznica sečnega mehurja 3x.

Dva fragmenta openja regularen urotelij, blago mešanocelično vnetno infiltriran.

V enem fragmentu je na površini fokus *neinvazivnega papilarnega urotelijskega karcinoma nizkega*
gradusa (pTa).

Na vzorcu sprednje stene je pTa tumor sečnega mehurja. Danes UZ ledvici obojestransko brez vidne
dilatacije, svetujem dalje opazovanje.

Kontrola v cistoskopirnici kot naročeno.

V primeru težav kontrola prej.

C67.9 Tu vesicae urinariae recid.

PETROVIĆ MILOŠ, dr.med,
specialist urologije

EUGENE

V kolikor ste bili na današnjem pregledu naročeni na dodatne preiskave in v roku 30 dni po opravljeni preiskavi ne boste prejeli izvidov, nas prosim o tem obvestite.

Naslednji pregled dne 24.05.2023 ob 11:00 uri, v enoti CISTOSKOPIJE KRG, z veljavno napotnico osebnega zdravnika ter izvidi opravljenih pregledov in preiskav. Preverite veljavnost napotnice (datum veljavnosti je izpisan na izvidu). Brez veljavne napotnice boste obravnavani kot samoplačniki.

Za nadaljnje preglede morate predložiti napotnico, ki vam jo izda vaš izbrani zdravnik, v kolikor že nimate veljavne napotnice. Napotnico nam morate dostaviti v roku 5 delovnih dni (šteje se od današnjega dne dalje), na naslov: »Služba naročanja: Splošna bolnišnica Izola, Polje 40, 6310 Izola. V primeru, da v 5 delovnih dnevih napotnice ne pridobimo, vas po Pravilniku o najdaljših dopustnih čakalnih dobah za posamezne zdravstvene storitve in o načinu vodenja čakalnih seznamov črtamo iz čakalnega seznama.

Ob prihodu se registrirate z zdravstveno kartico na vrstomatu. S seboj prinesite to vabilo in morebitne dosedanje izvide. Imate veljavno napotnico št. 2021061512839 s pooblastili 123, ki velja do 06.06.2023.

Če imate predviden kontrolni pregled ter **datuma in ure** še nimate, se 4 mesece pred predvidenim pregledom naročite.

KONTROLNI PREGLED

KZZ: 045793457

mat.index: **309992**

MILAVEC BROWN ALEXANDER EUGENE

roj.27.06.1946

STUDENO 108, 6230 POSTOJNA

Napotna enota: UROLOGIJA

Naročnik: PETROVIĆ MILOŠ

Datum naročila: 14.02.2023 08:12

Sprejem materiala: 15.02.2023 06:59

Izvedba aktivnosti: 17.02.2023 11:15

Avtoriziran izvid: 17.02.2023 11:17

Izpisano: 17.02.2023

Dovoljenje MZ št.: **0600-11/2020-9**

DEJ. PATOLOGIJE IN CITOLOGIJE

IZVID

618/23

KLINIČNI PODATKI: Ca vesicae urinarie.

MAKROSKOPSKI OPIS:

A. "Trigonum", so štirje rožnati drobcji tkiva skupne velikosti 5x5x5 mm. V celoti, 1x HP.

B. "Spretnja stena", so trije rožnatorjavkasti fragmenti sluznice skupne velikosti 1x1x0,5 cm. V celoti, 1x HP.

PREISKOVALNE METODE: 2 PB, 2x serija HE

HISTOPATOLOŠKA DIAGNOZA

A. Trigonum sečnega mehurja, TUR:

Sluznica sečnega mehurja 4x.

V pregledanem ni tumorskega tkiva.

Na površini je regularen urotelij.

V epiteliju ter subepitelni stromi je zmerno intenzivno mešanocelično vnetje s tvorbo limfoidnih foliklov - *folikularni cistitis*.

B. Spretnja stena sečnega mehurja, TUR:

Sluznica sečnega mehurja 3x.

Dva fragmenta openja regularen urotelij, blago mešanocelično vnetno infiltriran.

V enem fragmentu je na površini fokus *neinvazivnega papilarnega urotelijskega karcinoma nizkega gradusa (pTa)*.

JEZERŠEK SANDRA, dr. med.

spec. anatomske patologije in citopatologije

MILAVEC BROWN ALEXANDER EUGENE

STUDENO 108

(10823)

6230 POSTOJNA

Slovenija

Vodja dejavnosti: GANTAR TOMAŽ, dr.med.

Izpisano 17.02.2023 Verzija: 1

KZZ: 045793457

roj.27.06.1946

mat.index: **309992**

Zap.št:KI2300604

Nap.zdravnik: HOJSAK DEBEVEC PETRA

Napotnica št: 2021090905071, pooblastila: 123,
veljavnost: 10.05.2023

Dod.zavar: ZZ11 polica:00204005281 do:10.02.2023

Predstojnik: doc. dr. GASPARINI MLADEN, dr. med.,

Sprejem: 10.02.2023 Odpust: 17.02.2023

ODDELEK ZA KIRURGIJO

ODPUSTNO PISMO

Diagnoze:

C67.9 Tu vesicae urinariae recid.

Poseg

Datum izvedbe: 14.02.2023

36845-05 - Endoskopska resekcija več tumorjev mehurja

36800-00 - Kateterizacija mehurja

Operater: PETROVIĆ MILOŠ, dr.med, specialist urologije

TURIS tumorja sečnega mehurja

Anesteziolog: STANKOVIĆ VLADIMIR, dr.med. specialist anesteziolog

or

Gospod je bil sprejet na urološki oddelek zaradi elektivnega operativnega posega ob hematuriji, recidiva tumorja sečnega mehurja.

Predop. zaradi aktivnega uroinfekta z pozvročiteljem E. coli ga zdravimo po antibiogramu.

5. dan po sprejemu naredimo op. poseg, TURB. Poseg in poop. potek nato sta v mejah normale.

2. poop. dan odstranimo urinski kateter ter gospod urinira v bistrem curku, je brez večjih težav, tako da

3. poop. dan odpuščamo domov z navodilom naj uživa večkrat po manjše količine tekočine čez dan, čaj ali voda.

Ob odpustu patohistološkega izvida še nimamo.

Prejme eRp za Primotren 2 x 2 tbl. ter proti bolečinam Alguminal do 3 x 1.

Kontrola v urološki ambulanti kot naročeno.

Naslednji pregled dne 06.03.2023 ob 12:40 uri, v enoti UROLOŠKA AMB., z veljavno napotnico osebnega zdravnika ter izvidi opravljenih pregledov in preiskav. Preverite veljavnost napotnice (datum veljavnosti je izpisan na izvidu). Brez veljavne napotnice boste obravnavani kot samoplačniki.

Za nadaljnje preglede morate predložiti napotnico, ki vam jo izda vaš izbrani zdravnik, v kolikor že nimate veljavne napotnice.

Napotnico nam morate dostaviti v roku 5 delovnih dni (šteje se od današnjega dne dalje), na naslov: »Služba naročanja: Splošna bolnišnica Izola, Polje 40, 6310 Izola. V primeru, da v 5 delovnih dnevih napotnice ne pridobimo, vas po Pravilniku o najdaljših dopustnih čakalnih dobah za posamezne zdravstvene storitve in o načinu vodenja čakalnih seznamov črtamo iz čakalnega seznama.

ODDELEK ZA KIRURGIJO
Pacient: **309992 MILAVEC BROWN ALEXANDER**

EUGENE

Ob prihodu se registrirate z zdravstveno kartico na vrstomatu. S seboj prinesite to vabilo in morebitne dosedanje izvide. Imate veljavno napotnico št. 2021090905071 s pooblastili 123, ki velja do 10.05.2023.

Odpustni zdravnik:
PARAĆ IVAN, dr. med.



NACIONALNI LABORATORIJ ZA ZDRAVJE, OKOLJE IN HRANO
Center za medicinsko mikrobiologijo
Oddelk za medicinsko mikrobiologijo Koper
Verdijeva 11, 6000 Koper, tel. 05 6630 860, 05 6630 862, fax. 05 6630 888
Vodja oddelka: Anamarija Jurišević Dodič, dipl. biol, spec. med. mikrobiologije
Dovoljenje za delo MZ št.: 0600-87/2019-8

Pošiljatelj: UROLOŠKI ODDELEK, SPLOŠNA BOLNIŠNICA IZOLA
Križaj Matjaž, dr. med.

Datum sprejema: 10.02.2023 14:20, Datum izvida: 13.02.2023



Protokol: 2A/610

Status: Končni

Verzija: 2.00

Točke za izvid: 18,96

MILAVEC BROWN ALEXANDER EUGENE,
27.06.1946, STUDENO 108, 6230 POSTOJNA, SLOVENIJA (101725)

Izvid

Vzorec: Urin odvzet s katetrom (Odvzeto 10.02.2023 ob 11:36)

Semikvantitativna urinokultura: 10.000.000 CFU/ml

Rezultat 1. *Escherichia coli*

	AM	AMC	AMCu	TZP	CTX	CXM	CXMp	CIP	GM	FM	SXT
1.	R	R	S	S	S	S	I	R	(S)	S	S

Legenda za tabelo:

1.) Disk difuzija

AM - ampicilin	AMC - amoksisicilin+klavulanska kislina	AMCu - amoksisicilin+klavulanska kislina	TZP - piperacilin+tazobaktam
CTX - cefotaksim	CXM - cefuroksim aksetil-oralni	CXMp - cefuroksim natrij-parenteralni	CIP - ciprofloksacin
GM - gentamicin	FM - nitrofurantoin	SXT - trimetoprim+sulfametoksazol	

S - OBČUTLJIV, STANDARDNI REŽIM ODMERJANJA

I - OBČUTLJIV, POVEČANA IZPOSTAVLJENOST

(S) - ODSOTNI MEHANIZMI ODPORNOSTI

R - ODPOREN

Pojasnila so v dokumentu: Osnove antibiograma po smernicah EUCAST, 2. izd., <https://imi.si/skuopz/>

Komentar: EU-antibiogram za enterobakterije, urini-BOLNICE

AM; rezultat velja za i.v. ampicilin in i.v. amoksisicilin. Pri peroralni uporabi rezultat velja le za okužbe sečil, kriteriji za ostale okužbe za peroralno zdravljenje še niso določeni.

AMC; rezultat velja za i.v. obliko. Pri peroralni uporabi rezultat velja le za okužbe sečil, kriteriji za ostale okužbe za peroralno uporabo še niso določeni.

AMCu; rezultat velja samo za "nezapletene okužbe sečil".

CXM; rezultat velja samo za "nezapletene okužbe sečil".

GM; "okužbe, ki izvirajo iz sečil", lahko zdravimo z aminoglikozidom v monoterapiji. Pri ostalih okužbah aminoglikozid uporabljamo le v kombinaciji z drugim učinkovitim zdravljenjem.

FM; rezultat velja samo za "nezapletene okužbe sečil".

Odgovorna oseba
Nika Horvat, mag. mikrobiol.

Izvid je elektronsko podpisan s kvalificiranim digitalnim potrdilom, ki ima enakovreden pravni učinek kot lastnoročni podpis.

MILAVEC BROWN ALEXANDER EUGENE
STUDENO 108

KZZ: 045793457
roj.27.06.1946

mat.index: **309992**
Zap.št:KI2300055

6230 POSTOJNA
Slovenija

Nap.zdravnik: PAVČIČ ALOJZ (09481)

Napotnica št: 2021121706808, pooblastila: 123,
veljavnost: 17.02.2023
Dod.zavar: ZZ11 polica:00204005281 do:05.01.2023

Vodja dejavnosti: GANTAR TOMAŽ, dr.med.
Izpisano 10.02.2023 Verzija: 1

Predstojnik: doc. dr. GASPARINI MLADEN, dr. med.,
Sprejem: 05.01.2023 Odpust: 17.01.2023

ODDELEK ZA KIRURGIJO

ODPUSTNO PISMO

Diagnoze:

C67.9 Ca vesicae urinariae
N30.0 Akutni cistitis
R31. Hematurija
G20. Parkinsonova bolezen

or
Gospod je bil sprejet zaradi poslabšanja in hematurije ter znakov uroinfekta. Sicer pa je bil že predviden tudi za operativno zdravljenje ca sečnega mehurja.
Gospod ima sicer ugotovljeno Parkinsonovo bolezen in je tudi praktično nepokreten.
Ob sprejemu je bil afebrilen, napravljene so bile lab. preiskave. Hemogram je bil v mejah normalnega. Sečnina 8.8, kreatinin 110, elektroliti brez posebnosti. Urinski izvid patološki. Odvzamemo urin za Sanford, kjer poraste *Corinae bacterium urealiticum*. Gospod prejme antibiotično terapijo po antibiogramu. Poleg tega pa redno prejema tudi že predpisano terapijo ter antikoagulantno zaščito. Urinski kateter zamenjamo. Urin se postopno bistri.
Kontrolni izvidi kažejo na izboljšanje, CRP pade na 11.7. Diureza na oddelku je primerna.

Ob terapiji gospoda začasno odpustimo iz bolnišnice, kamor bo ponovno vabljen za že predhodno predvideno operacijo sečnega mehurja. O natančnem datumu bo naknadno obveščen.
Imate veljavno napotnico št. 2021121706808 s pooblastili 123, ki velja do 17.02.2023.

Odpustni zdravnik:
GANTAR TOMAŽ, dr.med.
spec.urolog



NACIONALNI LABORATORIJ ZA ZDRAVJE, OKOLJE IN HRANO
Center za medicinsko mikrobiologijo
Oddlek za medicinsko mikrobiologijo Koper
Verdijeva 11, 6000 Koper, tel. 05 6630 860, 05 6630 862, fax. 05 6630 888
Vodja oddelka: Anamarija Jurišević Dodič, dipl. biol, spec. med. mikrobiologije
Dovoljenje za delo MZ št.: 0600-87/2019-8

Pošiljatelj: ENOTA ZA BOLEZNI, SB IZOLA
dr. Jeraj Luka, dr. med.
Datum sprejema: 26.01.2023 11:00, Datum izvida: 31.01.2023



Protokol: 2A/376
Status: Končni
Verzija: 3.00
Točke za izvid: 25,53

MILAVEC BROWN ALEXANDER EUGENE,
27.06.1946, STUDENO 108, 6230 POSTOJNA, SLOVENIJA (101725)

Izvid

Vzorec: Urin srednji curek (Odvzeto 26.01.2023 ob 09:15)

Semikvantitativna urinokultura: 10.000.000 CFU/ml

Rezultat 1. *Escherichia coli*

Preiskava na glive: NEGATIVNO

	AM	AMC	AMCu	TZP	CTX	CXM	CXMp	CIP	GM	FM	SXT
1.	R	R	S	S	S	S	I	R	(S)	S	S

Legenda za tabelo:

1.) Disk difuzija

AM - ampicilin	AMC - amoksisicilin+klavulanska kislina	AMCu - amoksisicilin+klavulanska kislina	TZP - piperacilin+tazobaktam
CTX - cefotaksim	CXM - cefuroksim aksetil-oralni	CXMp - cefuroksim natrij-parenteralni	CIP - ciprofloksacin
GM - gentamicin	FM - nitrofurantoin	SXT - trimetoprim+sulfametoksazol	

S - OBČUTLJIV, STANDARDNI REŽIM ODMERJANJA
I - OBČUTLJIV, POVEČANA IZPOSTAVLJENOST

(S) - ODSOTNI MEHANIZMI ODPORNOSTI
R - ODPOREN

Pojasnila so v dokumentu: Osnove antibiograma po smernicah EUCAST, 2. izd., <https://imi.si/skuopz/>

Komentar: EU-antibiogram za enterobakterije, urini-BOLNICE

AM; rezultat velja za i.v. ampicilin in i.v. amoksisicilin. Pri peroralni uporabi rezultat velja le za okužbe sečil, kriteriji za ostale okužbe za peroralno zdravljenje še niso določeni.

AMC; rezultat velja za i.v. obliko. Pri peroralni uporabi rezultat velja le za okužbe sečil, kriteriji za ostale okužbe za peroralno uporabo še niso določeni.

AMCu; rezultat velja samo za "nezapletene okužbe sečil".

CXM; rezultat velja samo za "nezapletene okužbe sečil".

GM; "okužbe, ki izvirajo iz sečil", lahko zdravimo z aminoglikozidom v monoterapiji. Pri ostalih okužbah aminoglikozid uporabljamo le v kombinaciji z drugim učinkovitim zdravljenjem.

FM; rezultat velja samo za "nezapletene okužbe sečil".

Pregled opravil
Anamarija Jurišević Dodič, dipl. biol.
spec. med. mikrobiologije

Izvid je elektronsko podpisan s kvalificiranim digitalnim potrdilom, ki ima enakovreden pravni učinek kot lastnoročni podpis.

MILAVEC BROWN ALEXANDER EUGENE
STUDENO 108

KZZ: 045793457
roj.27.06.1946

mat.index: **309992**
Zap.št:UC1900985

6230 POSTOJNA
Slovenija

Nap.zdravnik: ()

Napotnica št: , pooblastila: ,
veljavnost:
Dod.zavar: ZZ11 polica:00204005281 do:26.01.2023

Izpisano 26.01.2023 09:03 Verzija: 1

Sprejem: 26.01.2023 05:08
Obravnav: 26.01.2023 08:51

URGENTNI CENTER IZOLA

OBVESTILO ZDRAVNIKU

Bt

Gospod je imel včeraj bolečino v prsih, podobno kot ob pljučni emboliji, do prihoda k nam je že izzvenela in se počuti normalno. Sicer gre za gospoda z CA mehurja. Pred kratkim je bil hospitaliziran na urologiji zaradi okužbe sečil. Takrat iz Sanforda E. coli občutljiva na vse testirane antibiotike.

Redno prejema: Mirapexin 1,25 mg, Akineton 2x1, Nakom Mite 6x dnevno, Fragmin 15.000 enot na 24 ur.

Status: orientiran, neprizadet, acianotičen, anikteričen, afebrilen, RR 114/77 mmHg, pulz 77/min, saturacija 95% brez dodanega kisika.

Glava, vrat brez posebnosti.

Dihanje normalno slišno.

Srčna akcija ritmična, normokardna, ni slišati dodatnega šuma.

Trebuh mehak.

Okončine brez edemov.

EKG: sinusni ritem s fr. 70/min, normalna os, ST spojnice v izoliniji, negativni T valovi v D3 in AVF.

Laboratorijski izvidi:

K-Lkci: 9,4 $10^9/L$ (4,0 - 10,0) K-Erci: 4,25 $10^{12}/L$ (4,50 - 5,50) K-Hb: 127 g/L (130 - 170) K-Ht: 0,390 l (0,400 - 0,500) MCV: 91,8 fl (83 - 101) MCH: 29,9 pg (27,0 - 32,0) MCHC: 326 g/L (315 - 345) RDW: 14,8 % (11,6 - 14,0) K-Trombociti: 396 $10^9/L$ (150 - 410) MPV: 8,9 fl (7,8 - 11,0) NRBC %: 0 NRBC #: 0 P-PČ: 0,87 (0,7 - 1,0) INR: 1,10 S-Glukoza: 6,1 mmol/L (3,6 - 6,1) S-Sečnina: 9,5 mmol/L (2,8 - 7,5) S-Kreatinin: 108 $\mu\text{mol}/L$ (72 - 127) GFR (ocena po MDRD): 57 ml/min/P (nad 60) S-Bilirubin cel.: 5,5 $\mu\text{mol}/L$ (do 17) S-A. Fosfataza: 1,89 $\mu\text{kat}/L$ (0,93 - 1,98) S-Bilirubin (dir. reakc.): 0,9 $\mu\text{mol}/L$ (0 - 5) S-Kalij: 4,40 mmol/L (3,80 - 5,50) S-Natrij: 138 mmol/L (135 - 145) S-Kloridi: 103 mmol/L (101 - 109) S-ALT: 0,18 $\mu\text{kat}/L$ (do 0,74) S-AST: 0,43 $\mu\text{kat}/L$ (do 0,58) S-gama-GT: 1,47 $\mu\text{kat}/L$ (do 0,92) Erci: številni Lkci: zeloštevni Bakterije: zelo števni S-CRP: 99,4 mg/L (0,0 - 8,0) U-Relativna gostota: 1,025 (1,005 - 1,040) U-pH: 5,5 (4,5 - 8,0) U-Proteini, poE: 1 poE (0) U-Glukoza, poE: 0 poE (0)

ENOTA ZA BOLEZNIPacient: **309992 MILAVEC BROWN ALEXANDER****EUGENE**

U-Metilketoni, poE: 0 poE (0) U-Urobilinogen, poE: <1 E.E. (pod 1) U-Bilirubin, poE: 0 poE (0)

U-Hemoglobin, poE: 3 poE (0) U-Levkociti, poE: 2 poE (0) U-Nitriti, poE: 1 poE (0) S-Troponin I: <10 ng/L (do 40)

Zaključek: 76- letnega gospoda smo obravnavali zaradi prehodne bolečine v prsih, ki je do prihoda k nam že izzvenela. V lab. izvidih izstopajo povišano vnetni parametri in patološki urin. Gospod bo oddal še urin za Sanford, uvedem antibiotik - Zinnat 2x 500 mg (izdam e-Rp). Kontrola pri lečečem urologu. Lečeči zdravnik naj poizve glede rezultata Sanforda in po potrebi prilagodi antibiotično terapijo.

N39.0 Okužba sečil, mesto ni opredeljeno**dr. JERAJ LUKA, dr. med.**

V kolikor ste bili na današnjem pregledu naročeni na dodatne preiskave in v roku 30 dni po opravljeni preiskavi ne boste prejeli izvidov, nas prosim o tem obvestite.

MILAVEC BROWN ALEXANDER EUGENE

STUDENO 108
6230 POSTOJNA

Roj.: 27.06.1946

KZZ: 045793457

Napotni zdravnik:

LUKA JERAJ

M. indeks: 309992

Acc.št.: R06ACR562306151

Napotna diagnoza:

Napotna enota:

URG. INTERNISTIČNA AMB. 26.01.2023 05:34

Datum preiskave:

RTG P.C. STANDARDNO AP LEŽE

Izvid:

Posnetek leže/polsede, orientacijski izvid.

Srce izgleda povečano, aorta mestoma kalcinirana.

V preglednih delih pljuč ni alveolarnih infiltratov .

Ni znakov večjega plevralnega izliva.

Slike so digitalno shranjene na PACS sistemu.

Radiološke diagnoze:

Z038

Ana Rogič Rebec, dr.med., spec.radiolog





NACIONALNI LABORATORIJ ZA ZDRAVJE, OKOLJE IN HRANO
Center za medicinsko mikrobiologijo
Oddelk za medicinsko mikrobiologijo Koper
Verdijeva 11, 6000 Koper, tel. 05 6630 860, 05 6630 862, fax. 05 6630 888
Vodja oddelka: Anamarija Juriševič Dodič, dipl. biol, spec. med. mikrobiologije
Dovoljenje za delo MZ št.: 0600-87/2019-8

Pošiljatelj: CITOSKOPIJE, SPLOŠNA BOLNIŠNICA IZOLA
Petrovič Miloš, dr.med,

Datum sprejema: 17.01.2023 11:00, Datum izvida: 19.01.2023



Protokol: 2A/221

Status: Končni

Verzija: 2.00

Točke za izvid: 18,96

MILAVEC BROWN ALEXANDER EUGENE,
27.06.1946, STUDENO 108, 6230 POSTOJNA, SLOVENIJA (101725)

Izvid

Vzorec: Urin odvzet iz stalnega katetra (Odvzeto 17.01.2023 - Ura odvzema ni navedena)

Semikvantitativna urinokultura: 10.000 CFU/ml

Rezultat 1. *Escherichia coli*

	AM	AMC	AMCu	TZP	CTX	CXM	CXMp	CIP	GM	FM	SXT
1.	S	S	S	S	S	S	I	R	(S)	S	S

Legenda za tabelo:

1.) Disk difuzija

AM - ampicilin	AMC - amoksisicilin+klavulanska kislina	AMCu - amoksisicilin+klavulanska kislina	TZP - piperacilin+tazobaktam
CTX - cefotaksim	CXM - cefuroksim aksetil-oralni	CXMp - cefuroksim natrij-parenteralni	CIP - ciprofloksacin
GM - gentamicin	FM - nitrofurantoin	SXT - trimetoprim+sulfametoksazol	

S - OBČUTLJIV, STANDARDNI REŽIM ODMERJANJA

I - OBČUTLJIV, POVEČANA IZPOSTAVLJENOST

(S) - ODSOTNI MEHANIZMI ODPORNOSTI

R - ODPOREN

Pojasnila so v dokumentu: Osnove antibiograma po smernicah EUCAST, 2. izd., <https://imi.si/skuopz/>

Komentar: EU-antibiogram za enterobakterije, urini-BOLNICE

AM; rezultat velja za i.v. ampicilin in i.v. amoksisicilin. Pri peroralni uporabi rezultat velja le za okužbe sečil, kriteriji za ostale okužbe za peroralno zdravljenje še niso določeni.

AMC; rezultat velja za i.v. obliko. Pri peroralni uporabi rezultat velja le za okužbe sečil, kriteriji za ostale okužbe za peroralno uporabo še niso določeni.

AMCu; rezultat velja samo za "nezapletene okužbe sečil".

CXM; rezultat velja samo za "nezapletene okužbe sečil".

GM; "okužbe, ki izvirajo iz sečil", lahko zdravimo z aminoglikozidom v monoterapiji. Pri ostalih okužbah aminoglikozid uporabljamo le v kombinaciji z drugim učinkovitim zdravljenjem.

FM; rezultat velja samo za "nezapletene okužbe sečil".

Pregled opravil
Anamarija Juriševič Dodič, dipl. biol.
spec. med. mikrobiologije

Izvid je elektronsko podpisan s kvalificiranim digitalnim potrdilom, ki ima enakovreden pravni učinek kot lastnoročni podpis.



NACIONALNI LABORATORIJ ZA ZDRAVJE, OKOLJE IN HRANO
Center za medicinsko mikrobiologijo
Oddelk za medicinsko mikrobiologijo Koper
Verdijeva 11, 6000 Koper, tel. 05 6630 860, 05 6630 862, fax. 05 6630 888
Vodja oddelka: Anamarija Juriševič Dodič, dipl. biol, spec. med. mikrobiologije
Dovoljenje za delo MZ št.: 0600-87/2019-8

Pošiljatelj: UROLOŠKI ODDELEK, SPLOŠNA BOLNIŠNICA IZOLA
Gantar Tomaž, dr.med.

Datum sprejema: 06.01.2023 11:00, Datum izvida: 09.01.2023



Protokol: 2G/68

Status: Končni

Verzija: 1.00

Točke za izvid: 30,61

MILAVEC BROWN ALEXANDER EUGENE,
27.06.1946, STUDENO 108, 6230 POSTOJNA, SLOVENIJA (101725)

Izvid

1. vzorec: **Združeni vzorec nosu, žrela in kože** (Odvzeto 05.01.2023 ob 14:03)

Namen odvzema: ponovni sprejem

Preiskava na *Staphylococcus aureus* - MRSA: **NEGATIVNO**.

2. vzorec: **Bris rektuma** (Odvzeto 05.01.2023 ob 14:03)

Namen odvzema: ponovni sprejem

Preiskava na bakterije odporne proti karbapenemom (CR) - metoda kultivacije in izolacije.

Preiskava na *Acinetobacter baumannii* - CRAB: **NEGATIVNO**.

Preiskava na *Pseudomonas aeruginosa* - CRPs: **NEGATIVNO**.

Preiskava na enterobakterije - CRE: **NEGATIVNO**

Preiskava na bakterije z ESBL: **NEGATIVNO**

3. vzorec: **Bris rektuma** (Odvzeto 05.01.2023 ob 14:03)

Namen odvzema: ponovni sprejem

Preiskava na VRE (proti vankomicinu odporne enterokoke): **NEGATIVNO**

Pregled opravil
Nika Horvat, mag. mikrobiol.

Izvid je elektronsko podpisan s kvalificiranim digitalnim potrdilom, ki ima enakovreden pravni učinek kot lastnoročni podpis.



NACIONALNI LABORATORIJ ZA ZDRAVJE, OKOLJE IN HRANO
Center za medicinsko mikrobiologijo
Oddlek za medicinsko mikrobiologijo Koper
Verdijeva 11, 6000 Koper, tel. 05 6630 860, 05 6630 862, fax. 05 6630 888
Vodja oddelka: Anamarija Juriševič Dodič, dipl. biol, spec. med. mikrobiologije
Dovoljenje za delo MZ št.: 0600-87/2019-8

Pošiljatelj: UROLOŠKA AMBULANTA, SPLOŠNA BOLNIŠNICA IZOLA
Gantar Tomaž, dr.med.

Datum sprejema: 05.01.2023 11:00, Datum izvida: 08.01.2023



Protokol: 2A/49

Status: Končni

Verzija: 2.00

Točke za izvid: 18,96

MILAVEC BROWN ALEXANDER EUGENE,
27.06.1946, STUDENO 108, 6230 POSTOJNA, SLOVENIJA (101725)

Izvid

Vzorec: Urin odvzet iz stalnega katetra - sanford urina (Odvzeto 05.01.2023 ob 08:46)

Semikvantitativna urinokultura: 10.000CFU/ml

Rezultat 1. *Corynebacterium urealyticum*

	P	CIP	VA	CC	TE	RA
1.	R	R	S	S	S	S

Legenda za tabelo:

1.) Disk difuzija

P - penicilin	CIP - ciprofloksacin	VA - vankomicin	CC - klindamicin
TE - tetraciklin	RA - rifampin		

S - OBČUTLJIV, STANDARDNI REŽIM ODMERJANJA R - ODPOREN

Pojasnila so v dokumentu: Osnove antibiograma po smernicah EUCAST, 2. izd., <https://imi.si/skuopz/>

Pregled opravil
Nika Horvat, mag. mikrobiol.

Izvid je elektronsko podpisan s kvalificiranim digitalnim potrdilom, ki ima enakovreden pravni učinek kot lastnoročni podpis.



NACIONALNI LABORATORIJ ZA ZDRAVJE, OKOLJE IN HRANO
Center za medicinsko mikrobiologijo
Oddlek za medicinsko mikrobiologijo Koper
Verdijeva 11, 6000 Koper, tel. 05 6630 860, 05 6630 862, fax. 05 6630 888
Vodja oddelka: Anamarija Juriševič Dodič, dipl. biol, spec. med. mikrobiologije
Dovoljenje za delo MZ št.: 0600-87/2019-8

Pošiljatelj: **ENOTA ZA HITRE PREGLEDE, SB IZOLA**
Seušek Črtomir, dr.med.
Datum sprejema: **12.12.2022 11:00**, Datum izvida: **14.12.2022**



Protokol: **2A/5159**
Status: **Končni**
Verzija: **1.00**
Točke za izvid: **6,25**

MILAVEC BROWN ALEXANDER EUGENE,
27.06.1946, STUDENO 108, 6230 POSTOJNA, SLOVENIJA (101725)

Izvid

Vzorec: **Urin srednji curek** (Odvzeto 11.12.2022 ob 15:44)

Semikvantitativna urinokultura: **poraslo je več različnih vrst mikroorganizmov, med katerimi ni mogoče določiti povzročitelja.**

Na zasejanih gojiščih so porasle 3 različne vrste mikroorganizmov. Priporočamo ponovitev preiskave!

Pregled opravil
Eva Bandelj, univ. dipl. mikrobiol.

Izvid je elektronsko podpisan s kvalificiranim digitalnim potrdilom, ki ima enakovreden pravni učinek kot lastnoročni podpis.

MILAVEC BROWN ALEXANDER EUGENE
STUDENO 108

KZZ: 045793457
roj.27.06.1946

mat.index: **309992**
Zap.št:UC1900985

6230 POSTOJNA
Slovenija

Nap.zdravnik: ()

Napotnica št: , pooblastila: ,
veljavnost:
Dod.zavar: ZZ11 polica:00204005281 do:11.12.2022

Izpisano 11.12.2022 16:00 Verzija: 1

Sprejem: 11.12.2022 15:17
Obravnav: 11.12.2022 15:31

URGENTNI CENTER IZOLA

OBVESTILO ZDRAVNIKU

jš

Bolnik prihaja zaradi težav v smislu uroinfekta po nasvetu urologa za odvzem Sanforda. Bolnik je imel 30.11.2022 cistoskopijo, ugotovljen recidiv maligne neoplazme sečnega mehurja. Indicirano je ponovna operacija recidivnih tumorjev in deseminirane biopsije. Je na čakalni vrsti za operacijo.

Mnenje: bolnik odda urin za Sanford, ki ga naročimo.

Nadaljnja obravnavna po nasvetu urologa, ki bo tudi pregledal izvid Sanforda.

C67.9 Maligna neoplazma sečnega mehurja, neopredeljen

SEUŠEK ČRTOMIR, dr.med.
specialist splošne in žilne kirurgije

V kolikor ste bili na današnjem pregledu naročeni na dodatne preiskave in v roku 30 dni po opravljeni preiskavi ne boste prejeli izvidov, nas prosim o tem obvestite.

MILAVEC BROWN ALEXANDER EUGENE
STUDENO 108

6230 POSTOJNA
Slovenija

Izpisano 30.11.2022 Verzija: 1

KZZ: 045793457
roj.27.06.1946

mat.index: **309992**
Zap.št:AK1106195

Nap.zdravnik: PAVČIČ ALOJZ

Napotnica št: 2021121706808 veljavnost: 30.01.2023

Dod.zavar: ZZ11 polica:00204005281 do:30.11.2022

Sprejem: 30.11.2022 14:01

Izvedba aktivnosti: 30.11.2022 14:01

CISTOSKOPIJE KRG

IZVID

Diagnoza: C67.9 Maligna neoplazma sečnega mehurja, neopredeljen

JP

Prihaja na kontrolno cistoskopijo. Cistoskopsko potek sečnice vredeu, prostatični del je nekoliko okludiran. Vstopim v mehur, kjer je vidljivost nekoliko slabša, vendar uspem dobro pregledati celoten mehur. Na mestu predhodne resekcije punktioformno zožan desni ostij. Na sfodu oz. na meji proti sprednji steni so številni manjši recidivi, manjši od 1 cm v arealu premera cca 3 cm. Za ponovno resekcijo, suspekten je predel trigonuma levo pred ostijem.

UZ ledvici obojestransko brez dilatacije.

Gospod že prejema Ciprofloksacin zaradi uroinfekta. Danes bomo odvzeli urin za Sanford. Gospod naj pokliče v roku 5 dni za rezultat Sanforda in morebitno prilagoditev terapije.

Indicirana je ponovna operacija, TURiS recidivnih tumorjev in diseminirane biopsije. Pripravimo dokumentacijo, dobi napotnico za pregled pri anesteziologu. Uvrstimo ga v čakalno vrsto za operacijo.

PETROVIĆ MILOŠ, dr.med,
specialist urologije

MILAVEC BROWN ALEXANDER EUGENE
STUDENO 108

KZZ: 045793457
roj.27.06.1946

mat.index: **309992**
Zap.št:AK1106195

6230 POSTOJNA
Slovenija

Nap.zdravnik: PAVČIČ ALOJZ (09481)

Napotnica št: 2021121706808, pooblastila: 123,
veljavnost: 30.01.2023
Dod.zavar: ZZ11 polica:00204005281 do:24.08.2022

Izpisano 18.10.2022 Verzija: 2

UROLOŠKA AMB.

DODATNI IZVID

N

Spoštovani.

Zadnji izvid Sanforda 30.8.2022 pokaže okužbo z Enterococcus faecalis, občutljivo na Ampicilin, Ciprofloxacilin, Vancomicin in Nitrofurantoin . Svetujem terapijo s Ciprinolom 500 mg 1 tbl. na 12 ur dve škatli, nakar kontrolni Sanford. Sicer kontrola pri nas kot naročeno.

PETROVIĆ MILOŠ, dr.med,
specialist urologije

Imate veljavno napotnico št. 2021121706808 s pooblastili 123, ki velja do 30.01.2023.

Če imate predviden kontrolni pregled ter **datuma in ure** še nimate, se 4 mesece pred predvidenim pregledom naročite.



NACIONALNI LABORATORIJ ZA ZDRAVJE, OKOLJE IN HRANO
Center za medicinsko mikrobiologijo
Oddelk za medicinsko mikrobiologijo Koper
Verdijeva 11, 6000 Koper, tel. 05 6630 860, 05 6630 862, fax. 05 6630 888
Vodja oddelka: Anamarija Juriševič Dodič, dipl. biol, spec. med. mikrobiologije
Dovoljenje za delo MZ št.: 0600-87/2019-8

Pošiljatelj: CITOSKOPIJE, SPLOŠNA BOLNIŠNICA IZOLA
dr. med. Borislav Blagojevič, dr. med.

Datum sprejema: 30.08.2022 11:00, Datum izvida: 05.09.2022



Protokol: 2A/3439

Status: Končni

Verzija: 3.00

Točke za izvid: 23,50

MILAVEC BROWN ALEXANDER EUGENE,
27.06.1946, STUDENO 108, 6230 POSTOJNA, SLOVENIJA (101725)

Izvid

Vzorec: Urin srednji curek (Odvzeto 30.08.2022 ob 06:00)

Semikvantitativna urinokultura: 10.000.000 CFU/ml

Rezultat 1. *Enterococcus faecalis*

Preiskava na glive: NEGATIVNO

	AM	NORc	GMHL	VA	FM
1.	S	S	LLR	S	S

Legenda za tabelo:

1.) Disk difuzija

AM - ampicilin
FM - nitrofurantoin

NORc - ciprofloksacin

GMHL - gentamicin HL

VA - vankomicin

S - OBČUTLJIV, STANDARDNI REŽIM ODMERJANJA

LLR - NIZKA STOPNJA ODPORNOSTI

Pojasnila so v dokumentu: Osnove antibiograma po smernicah EUCAST, 2. izd., <https://imi.si/skuopz/>

Komentar: EU-Antibiogram za enterokoke-urin

AM; izolat je občutljiv tudi za amoksicilin in piperacilin (brez ali z inhibitorji betalaktamaz). Pri peroralni uporabi rezultat velja le za okužbe sečil.

NORc; rezultat velja tudi za levofloksacin. Ciprofloksacin in levofloksacin sta uporabna le za zdravljenje nezapletenih okužb sečil.

GMHL; izolat ima intrinzično nizko stopnjo odpornosti proti antibiotiku - pričakovati je sinergijo antibiotika s penicilini ali glikopeptidi, če je izolat zanje občutljiv.

FM; rezultat velja samo za "nezapletene okužbe sečil".

Pregled opravil
Anamarija Juriševič Dodič, dipl. biol.
spec. med. mikrobiologije

Izvid je elektronsko podpisan s kvalificiranim digitalnim potrdilom, ki ima enakovreden pravni učinek kot lastnoročni podpis.

MILAVEC BROWN ALEXANDER EUGENE

STUDENO 108

6230 POSTOJNA

Slovenija

KZZ: 045793457

roj.27.06.1946

mat.index: **309992**

Zap.št:AK1106195

Nap.zdravnik: PAVČIČ ALOJZ

Napotnica št: 2021121706808 veljavnost: 30.01.2023

Dod.zavar: ZZ11 polica:00204005281 do:24.08.2022

Sprejem: 24.08.2022 12:39

Izvedba aktivnosti: 24.08.2022 12:39

Izpisano 24.08.2022 Verzija: 1

CISTOSKOPIJE KRG

IZVID

Diagnoza: C67.9 Maligna neoplazma sečnega mehurja, neopredeljen

N

Prihaja na kontrolno cistoskopijo. Od zadnjega pregleda do danes je prebolel pljučno embolijo in je še trenutno na antikoagulantnem zdravljenju.

Opravimo kontrolno cistoskopijo, pri kateri je vidljivost zelo slaba. Potek sečnice v redu. Prostatični del je okludiran s strani povečane prostate. Tkivo sluznice deluje edematozno. Intraluminalno v mehurju obsežne trabekulacije in obilo vsedlin tako, da je pregled praktično skoraj nemogoč.

Končamo s preiskavo. Vidim pa , da je na mestu predhodne resekcije sedaj brez recidiva.

Izvid ni dokončen in ne more biti popoln zaradi slabe vidljivosti . Svetujem, da gospod danes odda urin za Sanford, nakar bomo uvedli antibiotično zdravljenje.

Kontrolna cistoskopija čez en mesec. Uvrstimo vas na čakalni seznam, o datumu kontrolne cistoskopije boste obveščeni naknadno s strani službe naročanja.

V primeru, da termina predvidene kontrolne cistoskopije niste prejeli pokličite na št. 05/6606-374.

PETROVIĆ MILOŠ, dr.med,
specialist urologije



NACIONALNI LABORATORIJ ZA ZDRAVJE, OKOLJE IN HRANO
Center za medicinsko mikrobiologijo
Oddelk za medicinsko mikrobiologijo Koper
Verdijeva 11, 6000 Koper, tel. 05 6630 860, 05 6630 862, fax. 05 6630 888
Vodja oddelka: Anamarija Juriševič Dodič, dipl. biol, spec. med. mikrobiologije
Dovoljenje za delo MZ št.: 0600-87/2019-8

Pošiljatelj: UROLOŠKA AMBULANTA, SPLOŠNA BOLNIŠNICA IZOLA
Petrovič Miloš, dr.med,

Datum sprejema: 08.08.2022 14:37, Datum izvida: 10.08.2022



Protokol: 2A/3135

Status: Končni

Verzija: 2.00

Točke za izvid: 16,93

MILAVEC BROWN ALEXANDER EUGENE,
27.06.1946, STUDENO 108, 6230 POSTOJNA, SLOVENIJA (101725)

Izvid

Vzorec: Urin srednji curek (Odvzeto 08.08.2022 ob 10:00)

Semikvantitativna urinokultura: 10.000.000 CFU/ml

Rezultat 1. *Enterococcus faecalis*

	AM	NORc	GMHL	VA	FM
1.	S	S	LLR	S	S

Legenda za tabelo:

1.) Disk difuzija

AM - ampicilin
FM - nitrofurantoin

NORc - ciprofloksacin

GMHL - gentamicin HL

VA - vankomicin

S - OBČUTLJIV, STANDARDNI REŽIM ODMERJANJA

LLR - NIZKA STOPNJA ODPORNOSTI

Pojasnila so v dokumentu: Osnove antibiograma po smernicah EUCAST, 2. izd., <https://imi.si/skuopz/>

Komentar: EU-Antibiogram za enterokoke-urin

AM; izolat je občutljiv tudi za amoksisilin in piperacilin (brez ali z inhibitorji betalaktamaz). Pri peroralni uporabi rezultat velja le za okužbe sečil.

NORc; rezultat velja tudi za levofloksacin. Ciprofloksacin in levofloksacin sta uporabna le za zdravljenje nezapletenih okužb sečil.

GMHL; izolat ima intrinzično nizko stopnjo odpornosti proti antibiotiku - pričakovati je sinergijo antibiotika s penicilini ali glikopeptidi, če je izolat zanje občutljiv.

FM; rezultat velja samo za "nezapletene okužbe sečil".

Pregled opravil
Anamarija Juriševič Dodič, dipl. biol.
spec. med. mikrobiologije

Izvid je elektronsko podpisan s kvalificiranim digitalnim potrdilom, ki ima enakovreden pravni učinek kot lastnoročni podpis.



NACIONALNI LABORATORIJ ZA ZDRAVJE, OKOLJE IN HRANO
Center za medicinsko mikrobiologijo
Oddelk za medicinsko mikrobiologijo Koper
Verdijeva 11, 6000 Koper, tel. 05 6630 860, 05 6630 862, fax. 05 6630 888
Vodja oddelka: Anamarija Jurišević Dodič, dipl. biol, spec. med. mikrobiologije
Dovoljenje za delo MZ št.: 0600-87/2019-8

Pošiljatelj: UROLOŠKA AMBULANTA, SPLOŠNA BOLNIŠNICA IZOLA
Petrovič Miloš, dr.med,

Datum sprejema: 21.07.2022 14:30, Datum izvida: 26.07.2022



Protokol: 2A/2927

Status: Končni

Verzija: 3.00

Točke za izvid: 23,50

MILAVEC BROWN ALEXANDER EUGENE,
27.06.1946, STUDENO 108, 6230 POSTOJNA, SLOVENIJA (101725)

Izvid

Vzorec: Urin srednji curek (Odvzeto 21.07.2022 ob 10:20)

Semikvantitativna urinokultura: 10.000.000 CFU/ml

Rezultat 1. *Enterococcus faecalis*

Preiskava na glive: NEGATIVNO

	AM	NORc	GMHL	VA	FM
1.	S	S	LLR	S	S

Legenda za tabelo:

1.) Disk difuzija

AM - ampicilin
FM - nitrofurantoin

NORc - ciprofloksacin

GMHL - gentamicin HL

VA - vankomicin

S - OBČUTLJIV, STANDARDNI REŽIM ODMERJANJA

LLR - NIZKA STOPNJA ODPORNOSTI

Pojasnila so v dokumentu: Osnove antibiograma po smernicah EUCAST, 2. izd., <https://imi.si/skuopz/>

Komentar: EU-Antibiogram za enterokoke-urin

AM; izolat je občutljiv tudi za amoksicilin in piperacilin (brez ali z inhibitorji betalaktamaz). Pri peroralni uporabi rezultat velja le za okužbe sečil.

NORc; rezultat velja tudi za levofloksacin. Ciprofloksacin in levofloksacin sta uporabna le za zdravljenje nezapletenih okužb sečil.

GMHL; izolat ima intrinzično nizko stopnjo odpornosti proti antibiotiku - pričakovati je sinergijo antibiotika s penicilini ali glikopeptidi, če je izolat zanje občutljiv.

FM; rezultat velja samo za "nezapletene okužbe sečil".

Pregled opravil
Eva Bandelj, univ. dipl. mikrobiol.

Izvid je elektronsko podpisan s kvalificiranim digitalnim potrdilom, ki ima enakovreden pravni učinek kot lastnoročni podpis.

MILAVEC BROWN ALEXANDER EUGENE
STUDENO 108

KZZ: 045793457
roj.27.06.1946

mat.index: **309992**
Zap.št:AK1106195

6230 POSTOJNA
Slovenija

Nap.zdravnik: PAVČIČ ALOJZ (09481)

Napotnica št: 2021121706808, pooblastila: 123,
veljavnost: 30.01.2023
Dod.zavar: ZZ11 polica:00204005281 do:11.07.2022

Izpisano 25.07.2022 Verzija: 2

UROLOŠKA AMB.

DODATNI IZVID

TG

Spoštovani

Prejeli smo izvid Sanforda: gre za okužbo z bakterijo enterococcus fecalis ki je občutljiva na vse testirane antibiotike, tako da operacija jutri ne bo možna.

Predpišem vam Rp Ciprinol 500 mg 1 tlb. na 12. ur (2 sc). 1 teden po zaključenem antibiotičnem zdravljenju bo potrebno ponovno oddati urin za Sanford.

Cistoskopija kot je že naročeno, tedaj tudi pregled kontrolnega Sanforda in dogovor o nadaljnji terapiji

Lep pozdrav

KRIŽAJ MATJAŽ, dr. med.
specialist splošne kirurgije

Naslednji pregled dne 24.08.2022 ob 12:30 uri, v enoti CISTOSKOPIJE KRG, z veljavno napotnico osebnega zdravnika ter izvidi opravljenih pregledov in preiskav. Preverite veljavnost napotnice (datum veljavnosti je izpisan na izvidu). Brez veljavne napotnice boste obravnavani kot samoplačniki.

Za nadaljnje preglede morate predložiti napotnico, ki vam jo izda vaš izbrani zdravnik, v kolikor že nimate veljavne napotnice. Napotnico nam morate dostaviti v roku 5 delovnih dni (šteje se od današnjega dne dalje), na naslov: »Služba naročanja: Splošna bolnišnica Izola, Polje 40, 6310 Izola. V primeru, da v 5 delovnih dnevih napotnice ne pridobimo, vas po Pravilniku o najdaljših dopustnih čakalnih dobah za posamezne zdravstvene storitve in o načinu vodenja čakalnih seznamov črtamo iz čakalnega seznama.

Ob prihodu se registrirate z zdravstveno kartico na vrstomatu. S seboj prinesite to vabilo in morebitne dosedanje izvide. Imate veljavno napotnico št. 2021121706808 s pooblastili 123, ki velja do 30.01.2023.

Če imate predviden kontrolni pregled ter **datuma in ure** še nimate, se 4 mesece pred predvidenim pregledom naročite.

MILAVEC BROWN ALEXANDER EUGENE

STUDENO 108

KZZ: 045793457

roj.27.06.1946

mat.index: **309992**

Zap.št:AK1106195

6230 POSTOJNA

Slovenija

Nap.zdravnik: PAVČIČ ALOJZ (09481)

Napotnica št: 2021121706808, pooblastila: 123,
veljavnost: 20.12.2022

Dod.zavar: ZZ11 polica:00204005281 do:11.07.2022

Izpisano 11.07.2022 Verzija: 1

Sprejem: 11.07.2022 11:29

Obravnava: 11.07.2022 12:52

UROLOŠKA AMB.

OBVESTILO ZDRAVNIKU

TG

Gospod prihaja na kontrolo. Ledvici sta obojestransko brez vidne dilatacije, gre za stanje po TUR in RETUR visoko rizičnega karcinoma sečnega mehurja.

Nazadnje cistoskopija 4.5.2022 ko je ugotovljena rdečina in svetovana ponovna resekcija. Gospod je v čakalni vrsti za TUR spremembe na mehurju.

Ko pride na vrsto sledi operativno zdravljenje nakar plan kontrole naprej.

V primeru da gospod ne bo operiran v roku do avgusta ga naročimo na kontrolno cistoskopijo.

Svetujem da opravi še CT urografijo z odtočno fazo s kontrastom, izdam napotnico, gospod bo klican na preiskavo.

Ko gospod opravi preiskavo prosim da mi pošlje izgled na vpogled.

C67.9 Maligna neoplazma sečnega mehurja, neopredeljen

PETROVIĆ MILOŠ, dr.med,
specialist urologije

V kolikor ste bili na današnjem pregledu naročeni na dodatne preiskave in v roku 30 dni po opravljeni preiskavi ne boste prejeli izvidov, nas prosim o tem obvestite.

Naslednji pregled dne 24.08.2022 ob 12:30 uri, v enoti CISTOSKOPIJE KRG, z veljavno napotnico osebnega zdravnika ter izvidi opravljenih pregledov in preiskav. Preverite veljavnost napotnice (datum veljavnosti je izpisan na izvidu). Brez veljavne napotnice boste obravnavani kot samoplačniki.

Za nadaljnje preglede morate predložiti napotnico, ki vam jo izda vaš izbrani zdravnik, v kolikor že nimate veljavne napotnice. Napotnico nam morate dostaviti v roku 5 delovnih dni (šteje se od današnjega dne dalje), na naslov: »Služba naročanja: Splošna bolnišnica Izola, Polje 40, 6310 Izola. V primeru, da v 5 delovnih dnevih napotnice ne pridobimo, vas po Pravilniku o najdaljših dopustnih čakalnih dobah za posamezne zdravstvene storitve in o načinu vodenja čakalnih seznamov črtamo iz čakalnega seznama.

Ob prihodu se registrirate z zdravstveno kartico na vrstomatu. S seboj prinesite to vabilo in morebitne dosedanje izvide.

Imate veljavno napotnico št. 2021121706808 s pooblastili 123, ki velja do 20.12.2022.

Če imate predviden kontrolni pregled ter **datum in ure** še nimate, se 4 mesece pred predvidenim pregledom naročite.

KONTROLNI PREGLED

BROWN ALEXANDER EUGENE

STUDENO 108

6230 POSTOJNA

Slovenija

KZZ: 045793457

roj.27.06.1946

mat.index: **309992**

Zap.št:AK1106195

Nap.zdravnik: PAVČIČ ALOJZ

Napotnica št: 2021121706808 veljavnost: 20.12.2022

Dod.zavar: ZZ11 polica:00204005281 do:04.05.2022

Sprejem: 04.05.2022 13:33

Izvedba aktivnosti: 04.05.2022 13:33

Izpisano 04.05.2022 Verzija: 1

CISTOSKOPIJE KRG

IZVID

Diagnoza: C67.9 Maligna neoplazma sečnega mehurja, neopredeljen

N

Prihaja na kontrolno cistoskopijo. Gre za stanje po TUR in re-TUR mehurja. Vstavljen je imel tudi DJ stent v desni sečevod in sicer po antegradni poti. Nazadnje se je zdravil zaradi uroinfekta, predpisali smo mu Ciprinol 500 , po katerem je prišlo do izboljšanja , vendar ima občutek, da še vedno občasno opaža nekaj usedline v urinu.

FLUC: uvedem cistoskop. Stena mehurja izrazito trabekulirana. Potek sečnice je sicer v redu, nekoliko je zožena v predelu prostatičnega dela. Sicer je resekcijsko mesto okrog desnega sečevoda brez posebnosti. Vse je zaceljeno. Sečevod je kar lepo na široko odprt. Na desni strani pa je viden ostij, ki je prost . Nekoliko bolj medialno od ostija in na trigonumu pa je vidna izrazita rdečina z izrazito poudarjenimi žilami. Drugje na sluznici ni videti posebnosti.

Oskrba: dogovorimo se za ponovni TUR mehurja, danes pripravimo popis. Izdamo napotnico za pregled pri anesteziologu . Zaradi še vedno prisotnih nekaj usedlin v mehurju mu izdam Rp. za Amoksiklav 1000 1 tbl. na 12 ur ter lokalno mazilo za glans Belogent.

Kontrola čez dva meseca pri dr. Petroviću. Uvrstimo vas na čakalni seznam, o datumu kontrole boste obveščeni naknadno s strani službe naročanja.

V primeru, da termina predvidene kontrole niste prejeli pokličite na št. 05/6606-374.

KRIŽAJ MATJAŽ, dr. med.
specialist splošne kirurgije

BROWN ALEXANDER EUGENE

STUDENO 108

6230 POSTOJNA

Slovenija

KZZ: 045793457

roj.27.06.1946

mat.index: **309992**

Zap.št:AK1106195

Nap.zdravnik: PAVČIČ ALOJZ

Napotnica št: 2021121706808 veljavnost: 20.12.2022

Dod.zavar: ZZ11 polica:00204005281 do:06.04.2022

Sprejem: 06.04.2022 12:58

Izvedba aktivnosti: 06.04.2022 12:58

Izpisano 08.04.2022 Verzija: 1

CISTOSKOPIJE KRG

IZVID

Diagnoza: C67.9 St. p.op. TU vesicae urinariae

TG

Gospod prihaja na kontrolno cistoskopijo. Šlo je za večji tumor desno v predelu ostija, po operaciji TUR-a je bila prisotna tudi hidronefroza, bil je zdravljen s perkutano nefrostomo, kasneje vstavljen anterogradno tudi stent, ki je bil kasneje odstranjen.

Danes UZ minimalno nakazan votli sistem desne ledvice. Opravimo kontrolno cistoskopijo: vidljivost je preslaba zaradi obilice usedlin, praktično nemogoče pregledati sečni mehur zato odstopimo od preiskave.

UZ leva ledvica brez dilatacije.

Vzamemo vzorec urina za Sanford. Gospod naj pokliče v naslednjem tednu - nekje do srede, za rezultat Sanforda, ko bomo predpisali antibiotik, nakar se dogovorimo oz. odložimo cistoskopijo. Opravili bomo kontrolno cistoskopijo čez 4 tedne, uvrstimo ga v ČV, datum in uro preiskave bo prejel naknadno.

PETROVIĆ MILOŠ, dr.med,
specialist urologije

BROWN ALEXANDER EUGENE
STUDENO 108

6230 POSTOJNA
Slovenija

Izpisano 24.03.2022 Verzija: 1

KZZ: 045793457 mat.index: **309992**
roj.27.06.1946 Zap.št:AK1106195

Nap.zdravnik: PAVČIČ ALOJZ (09481)

Napotnica št: 2021121706808, pooblastila: 123,
veljavnost: 20.12.2022
Dod.zavar: ZZ11 polica:00204005281 do:23.03.2022

Sprejem: 23.03.2022 12:29
Obravnav: 24.03.2022 07:59

UROLOŠKA AMB.

OBVESTILO ZDRAVNIKU

SS
Gospod prihaja na kontrolo.
Pred cca 3. tedni mu je bil odstranjen DJ stent. Takrat je bila vidna minimalna hidronefroza, najverjetneje I stopnje.
Gospod je bil operiran zaradi tumorja sečnega mehurja, takrat je prišlo do hidronefroze desno.

Gospod se počuti dobro. Vročine, mrzlice nima. Bolečine ledveno zanika. Opazili so tudi nekaj sedimenta v urinu.

Status:
Trebuh palp. mehak, neboleč.
UZ desne ledvice: ni videti večje hidronefroze.

Mnenje:
Kontrolna cistoskopija kot naročeno.
V primeru težav kontrola prej.

N13.3 Hydronephrosis dex in observationem grad. I.
C67.9 St. p.op. TU vesicae urinariae

ĆOSIĆ DAŠA, dr. med.
specialistka urologije

V kolikor ste bili na današnjem pregledu naročeni na dodatne preiskave in v roku 30 dni po opravljeni preiskavi ne boste prejeli izvidov, nas prosim o tem obvestite.

Imate veljavno napotnico št. 2021121706808 s pooblastili 123, ki velja do 20.12.2022.
Če imate predviden kontrolni pregled ter **datuma in ure** še nimate, se 4 mesece pred predvidenim pregledom naročite.

KONTROLNI PREGLED

REGISTRI RAKA

BROWN ALEXANDER EUGENE

STUDENO 108

6230 POSTOJNA

Slovenija

Izpisano 07.03.2022 Verzija: 1

KZZ: 045793457

mat.index: **309992**

roj.27.06.1946

Zap.št:AK1106195

Nap.zdravnik: PAVČIČ ALOJZ (09481)

Napotnica št: 2021121706808, pooblastila: 123,
veljavnost: 20.12.2022

Dod.zavar: ZZ11 polica:00204005281 do:07.03.2022

Sprejem: 07.03.2022 13:12

Obravnav: 07.03.2022 13:58

UROLOŠKA AMB.

OBVESTILO ZDRAVNIKU

bi

Gospod prihaja na kontrolo.

Desno UZ dalje za spoznanje razširjen votli sistem, morda hidronefroza I. stopnje, kar je ugodno po operaciji po vstavitvi DJ stenta.

Dogovorimo se za nadaljevanje spremljanja. Kontrola v urološki ambulanti 23/3/2022 v ambulanti dr. Čosić (dogovor dr. Petrović) za kontrolni UZ, ura pregleda sledi naknadno. Sicer kontrolna cistoskopija aprila 2022.

V kolikor bi se pojavile težave v smislu bolečin, povišane temperature ali drugo kontrola predčasno.

PETROVIĆ MILOŠ, dr.med,
specialist urologije

V kolikor ste bili na današnjem pregledu naročeni na dodatne preiskave in v roku 30 dni po opravljeni preiskavi ne boste prejeli izvidov, nas prosim o tem obvestite.

Imate veljavno napotnico št. 2021121706808 s pooblastili 123, ki velja do 20.12.2022.

Če imate predviden kontrolni pregled ter **datuma in ure** še nimate, se 4 mesece pred predvidenim pregledom naročite.

KONTROLNI PREGLED

BROWN ALEXANDER EUGENE

STUDENO 108

6230 POSTOJNA

Slovenija

Izpisano 28.02.2022 Verzija: 1

KZZ: 045793457

roj.27.06.1946

mat.index: **309992**

Zap.št:AK1106195

Nap.zdravnik: PAVČIČ ALOJZ (09481)

Napotnica št: 2021121706808, pooblastila: 123,
veljavnost: 20.12.2022

Dod.zavar: ZZ11 polica:00204005281 do:28.02.2022

Sprejem: 28.02.2022 07:24

Obravnav: 28.02.2022 09:44

UROLOŠKA AMB.

OBVESTILO ZDRAVNIKU

N// TG

Gospod prihaja na kontrolo. Težav ne navaja. Gre za stanje po odstranitvi DJ stenta desnega sečevoda potem, ko se je pojavila hidronefroza po TUR-u tumorja sečnega mehurja.

UZ abdomna in sečil: Klinični podatki: hidronefroza desno.

Urgentni UZ abdomna.

Po odstranitvi DJ stenta desno.

Centralni deli abdomna niso pregledni.

V abdomnu ni proste tekočine.

Jetra so normalno velika, UZ strukturno hiperehogena in heterogena, desni reženj pregleden le interkostalno, ob v. porte je videti hipoehogena poligonalna področja.

V žolčniku, ki ni spremenjen, ni UZ vidnih patoloških formacij. IH žolčni vodi niso dilatirani.

Vranica je primerne velikosti in v preglednih delih izenačene strukture.

Pankreas ni pregleden.

Ledvici sta primerno veliki s primerno širokim parenhimom, ki je UZ strukturno v mejah normalnega.

Zastoja v levi ledvici ni. Desno kaliksi niso dilatirani, pelon meri do 12 mm prečno.

Sečni mehur je delno poln, stena je videti trabekulirana, bazalno levo je videti hiperehogeno formacijo

velikosti 15 x 46 mm, brez dopplerskih signalov prekrvavitve, ki se ob premikanju pacienta ne premakne.

Povečana prostata (meri 43 ml).

Prikazane črevesne vijuge niso videti spremenjene. Meteorizem.

Abd aorta ni pregledna.

MNENJE:

Izrazita steatoza jeter s fokalnimi izpadi na tipičnih mestih.

Mejno oz povsem blago dilatiran pelon desne ledvice (nakazana hidronefroza 1. stopnje).

Povečana prostata, trabekulirana stena delno polnega sečnega mehurja - lahko ob povečani prostati, hiperehogena formacija bazalno levo v sečnem mehurju, ob premikanju pacienta se ne premakne - ne morem izključiti mlg etiologije, za nadaljno diagnostiko.

Izvid pripravil: Tamara Gorjanc, dr.med., spec.radiolog

Ugotavljamo izboljšanje stanja tako da bomo za sedaj zastavili spremljanje desne ledvice in sicer kontrola v urološki ambulanti čez 2 tedna na ponedeljek 7.3., uro pregleda bomo sporočili naknadno, za kontrolni UZ. Sicer bi planirali kontrolno cistoskopijo v aprilu 2020 - kar se bomo še dodatno dogovorili oz. ga uvrstimo v čakalno vrsto za konec aprila.

UROLOŠKA AMB.

Pacient: 309992 BROWN ALEXANDER EUGENE

N13.3 Hydronephrosis dex in observationem grad. I.

C67.9 St. p.op. TU vesicae urinariae

**PETROVIĆ MILOŠ, dr.med,
specialist urologije**

V kolikor ste bili na današnjem pregledu naročeni na dodatne preiskave in v roku 30 dni po opravljeni preiskavi ne boste prejeli izvidov, nas prosim o tem obvestite.

Imate veljavno napotnico št. 2021121706808 s pooblastili 123, ki velja do 20.12.2022.

Če imate predviden kontrolni pregled ter **datuma in ure** še nimate, se 4 mesece pred predvidenim pregledom naročite.

KONTROLNI PREGLED

REGISTRI RAKA

BROWN ALEXANDER EUGENE

STUDENO 108
6230 POSTOJNA

Roj.: 27.06.1946

KZZ: 045793457

Napotni zdravnik:
MILOŠ PETROVIĆ

Napotna enota:
SPLOŠNA BOLNIŠNICA
IZOLA OSPED

M. indeks: 309992

Acc.št.: U06AUS622201545

Napotna diagnoza:

Datum preiskave:
28.02.2022 08:56

ULTRAZVOK TREBUŠNIH ORGANOV

Izvid:

Klinični podatki: hidronefroza
desno.

Urgentni UZ abdomna.

Po odstranitvi DJ stenta desno.

Centralni deli abdomna niso pregledni.

V abdomnu ni proste tekočine.

Jetra so normalno velika, UZ strukturno hiperehogena in heterogena, desni reženj pregleden le interkostalno, ob v. porte je videti hipoehogena poligonalna področja.

V žolčniku, ki ni spremenjen, ni UZ vidnih patoloških formacij. IH žolčni vodi niso dilatirani.

Vranica je primerne velikosti in v preglednih delih izenačene strukture.

Pankreas ni pregleden.

Ledvici sta primerno veliki s primerno širokim parenhimom, ki je UZ strukturno v mejah normalnega. Zastoja v levi ledvici ni. Desno kaliksi niso dilatirani, pielon meri do 12 mm prečno.

Sečni mehur je delno poln, stena je videti trabekulirana, bazalno levo je videti hiperehogeno formacijo velikosti 15 x 46 mm, brez dopplerskih signalov prekrvavitve, ki se ob premikanju pacienta ne premakne. Povečana prostata (meri 43 ml).

Prikazane črevesne vijuge niso videti spremenjene. Meteorizem.

Abd aorta ni pregledna.

MNENJE:

Izrazita steatoza jeter s fokalnimi izpadi na tipičnih mestih.

Mejno oz povsem blago dilatiran pielon desne ledvice (nakazana hidronefroza 1. stopnje).

Povečana prostata, trabekulirana stena delno polnega sečnega mehurja - lahko ob povečani prostati, hiperehogena formacija bazalno levo v sečnem mehurju, ob premikanju pacienta se ne premakne - ne morem izključiti mlg etiologije, za nadaljno diagnostiko.

Radiološke diagnoze:
K760

Tamara Gorjanc, dr.med., spec.radiolog

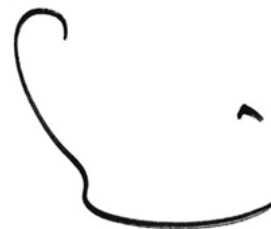

A handwritten signature in black ink, consisting of a large, stylized 'G' followed by a smaller, less distinct mark.

BROWN ALEXANDER EUGENE
STUDENO 108

6230 POSTOJNA
Slovenija

Izpisano 17.02.2022 11:20 Verzija: 1

KZZ: 045793457
roj.27.06.1946

mat.index: **309992**
Zap.št:UC1900985

Nap.zdravnik: ()

Napotnica št: , pooblastila: ,
veljavnost:
Dod.zavar: ZZ11 polica:00204005281 do:17.02.2022

Sprejem: 17.02.2022 10:11
Obravnav: 17.02.2022 11:13

URGENTNI CENTER IZOLA

OBVESTILO ZDRAVNIKU

N

Prihaja na kontrolo. Včeraj je imel odstranjen DJ stent iz desnega sečevoda in je praktično povsem brez težav.

Ultrazvočno pregledam obe ledvici . Leva ledvica povsem brez znakov za hidronefrozo. V predelu desne ledvice očitnih znakov za hidronefrozo ni videti, pač pa je vidno področje kjer je bila najverjetneje zanka od DJ stenta.

Oskrba: svetujem obilno hidracijo. V primeru pojava vročine, mrzlice ali hujših bolečin ledveno, kontrola pri nas takoj , **sicer pa kontrola v urološki ambulanti pri dr. Petroviču 28.2.2022**. O uri pregleda boste obveščeni s strani službe naročanja.

C67.9 Maligna neoplazma sečnega mehurja, neopredeljen

KRIŽAJ MATJAŽ, dr. med.
specialist splošne kirurgije

V kolikor ste bili na današnjem pregledu naročeni na dodatne preiskave in v roku 30 dni po opravljeni preiskavi ne boste prejeli izvidov, nas prosim o tem obvestite.

BROWN ALEXANDER EUGENE

STUDENO 108

6230 POSTOJNA

Slovenija

KZZ: 045793457

roj.27.06.1946

mat.index: **309992**

Zap.št:AK1106195

Nap.zdravnik: PAVČIČ ALOJZ

Napotnica št: 2021121706808 veljavnost: 20.12.2022

Dod.zavar: ZZ11 polica:00204005281 do:16.02.2022

Sprejem: 16.02.2022 13:55

Izvedba aktivnosti: 16.02.2022 13:55

Izpisano 16.02.2022 Verzija: 1

CISTOSKOPIJE KRG

IZVID

Diagnoza: C67.9

Dodatni opis: Ca vesicae urinariae

Diagnoza:

Dodatni opis: Hydronephrosis dex.

Diagnoza:

Dodatni opis: Status post. DJ stent dex.

Diagnoza:

Dodatni opis: Stanje po nefrostomi dex.

N

Gospod prihaja na cistoskopsko odstranitev DJ stenta, ki je bil vstavljen anterogradno pred nefrostome desno po TUR-u tumorja mehurja in po re-TUR-u.

Danes cistoskopsko odstranim DJ stent v celoti brez težav. Gospodu damo navodila o samoopazovanju. V primeru, da se pojavi povišana telesna temperatura, bolečine ledveno ali drugo poslabšanje, kontrola takoj na urgenci, drugače pa jutri zjutraj ob 9:00 na urgenci (dog. dr. Križaj) za kontrolni ultrazvok abdomna in sečil.

PETROVIĆ MILOŠ, dr.med,
specialist urologije

BROWN ALEXANDER EUGENE

STUDENO 108

6230 POSTOJNA

Slovenija

Izpisano 07.02.2022 Verzija: 1

KZZ: 045793457

roj.27.06.1946

mat.index: **309992**

Zap.št:AK1106195

Nap.zdravnik: PAVČIČ ALOJZ (09481)

Napotnica št: 2021121706808, pooblastila: 123,
veljavnost: 20.12.2022

Dod.zavar: ZZ11 polica:00204005281 do:07.02.2022

Sprejem: 07.02.2022 09:26

Obravnav: 07.02.2022 11:54

UROLOŠKA AMB.

OBVESTILO ZDRAVNIKU

kž

Prihaja na kontrolo. Pri nas je bil operiran tumor mehurja visoke malignosti oz. visoke stopnje.

Histološki izvid (Vivijana Snoj, dr. med spec. patologije):

5735/21

KLINIČNI PODATKI: Ca vesicae urinae.

MAKROSKOPSKI OPIS:

A. Vzorec označen kot eksofitični del tumorja, so številni drobci drobno resičastega sivobelkastega tkiva, ki tehtajo 10 g

A1 - A5 vzorec v celoti.

B. Vzorec označen kot tumorja, so drobci sivobelkastega tkiva, vzamem v celoti.

PREISKOVALNE METODE: 6 PB, 24 x HE;

HISTOPATOLOŠKA DIAGNOZA

A: Tumor sečnega mehurja, eksofitični del, tranuretralna resekcija: Drobci **papilarnega urotelnega karcinoma visoke stopnje**.

B: Baza tumorja sečnega mehurja, TUR: Histološko regularna mišična stena sečnega mehurja. Zajete je nekaj sluznice z edematozno stromo.

Kasneje je bil opravljen RETUR. Histološki izvid (Vivijana Snoj, dr. med spec. patolog):

6069/21

KLINIČNI PODATKI: Ca vesicae urinariae

MAKROSKOPSKI OPIS: Vzorec označen kot RE-tur trigonuma desno, so drobci čvrstega sivobelkastega tkiva, vzamem v celoti.

PREISKOVALNE METODE: 1 PB, 4 x HE;

HISTOPATOLOŠKA DIAGNOZA

Stena sečnega mehurja, TUR: Zajet je del mišične stene sečnega mehurja. Površina je fokalno erodirana, prekrita z nevtrofilnim eksudatom, v steni je kronični in akutni vnetno celični infiltrat. Ni urotela.

Po zadnji operaciji nastopi hidronefroza desno in vstavimo nefrostomo. Kasneje interventni radiolog dodatno postavi double J stent in odstrani nefrostomo. Trenutno vstavljen double J stent, ob katerem gospod ne navaja pomembnih težav.

Ultrazvočno desno je nakazano dilatiran votli sistem ledvice, levo brez dilatacije.

Gospoda naročimo čez en teden - v sredo na cistoskopijo za odstranitev DJ stenta. Takrat se bomo odločili, ali gospod ostane v bolnici nekaj dni za opazovanje. O točni uri preiskave boste obveščeni naknadno s strani službe naročanja.

**N13.3 Hydronephrosis dex
DJ dex.
Status post PNS dex.
TU vesicae urinariae**

**PETROVIĆ MILOŠ, dr.med,
specialist urologije**

V kolikor ste bili na današnjem pregledu naročeni na dodatne preiskave in v roku 30 dni po opravljeni preiskavi ne boste prejeli izvidov, nas prosim o tem obvestite.

Imate veljavno napotnico št. 2021121706808 s pooblastili 123, ki velja do 20.12.2022.

Če imate predviden kontrolni pregled ter **datuma in ure** še nimate, se 4 mesece pred predvidenim pregledom naročite.

KONTROLNI PREGLED

BROWN ALEXANDER EUGENE

STUDENO 108

6230 POSTOJNA

Slovenija

KZZ: 045793457

roj.27.06.1946

mat.index: **309992**

Zap.št:KI2200013

Nap.zdravnik: PAVČIČ ALOJZ (09481)

Napotnica št: 2021121706808, pooblastila: 123,
veljavnost: 20.12.2022

Dod.zavar: ZZ11 polica:00204005281 do:03.01.2022

Izpisano 10.01.2022 Verzija: 1

UROLOŠKA AMB.

DODATNI IZVID

TG

Spoštovani

Prejeli smo histološki izvid po RETUR operaciji ležišča tumorja sečnega mehurja.

Hist.izvid 6069/21

KLINIČNI PODATKI: Ca vesicae urinariae

MAKROSKOPSKI OPIS: Vzorec označen kot RE-tur trigonuma desno, so drobci čvrstega sivobelkastega tkiva, vzamem v celoti.

PREISKOVALNE METODE: 1 PB, 4 x HE;

HISTOPATOLOŠKA DIAGNOZA

Stena sečnega mehurja, TUR: Zajet je del mišične stene sečnega mehurja. Površina je fokalno erodirana, prekrita z nevtrofilnim eksudatom, v steni je kronični in akutni vnetno celični infiltrat. Ni urotela. V histoloških preparatih ni bilo na novo videti oz. rezidualnih tumorjev, tako da je izvid v redu. Urološka kontrola kot že svetovano ob odpustu. Viviana Snoj, dr.med.

Lep pozdrav

PETROVIĆ MILOŠ, dr.med,
specialist urologije

Naslednji pregled dne 10.01.2022 ob 12:40 uri, v enoti UROLOŠKA AMB. , z veljavno napotnico osebnega zdravnika ter izvidi opravljenih pregledov in preiskav. Preverite veljavnost napotnice (datum veljavnosti je izpisan na izvidu). Brez veljavne napotnice boste obravnavani kot samoplačniki.

Za nadaljnje preglede morate predložiti napotnico, ki vam jo izda vaš izbrani zdravnik, v kolikor že nimate veljavne napotnice. Napotnico nam morate dostaviti v roku 5 delovnih dneh (šteje se od današnjega dne dalje), na naslov: »Služba naročanja: Splošna bolnišnica Izola, Polje 40, 6310 Izola. V primeru, da v 5 delovnih dnevih napotnice ne pridobimo, vas po Pravilniku o najdaljših dopustnih čakalnih dobah za posamezne zdravstvene storitve in o načinu vodenja čakalnih seznamov črtamo iz čakalnega seznama.

UROLOŠKA AMB.

Pacient:309992 BROWN ALEXANDER EUGENE

Ob prihodu se registrirate z zdravstveno kartico na vrstomatu. S seboj prinesite to vabilo in morebitne dosedanje izvide. Imate veljavno napotnico št. 2021121706808 s pooblastili 123, ki velja do 20.12.2022.

Če imate predviden kontrolni pregled ter **datuma in ure** še nimate, se 4 mesece pred predvidenim pregledom naročite.

BROWN ALEXANDER EUGENE

STUDENO 108

6230 POSTOJNA

Slovenija

Vodja dejavnosti: GANTAR TOMAŽ, dr.med.

Izpisano 05.01.2022 Verzija: 1

KZZ: 045793457

roj.27.06.1946

mat.index: **309992**

Zap.št:KI2200013

Nap.zdravnik: PAVČIČ ALOJZ (09481)

Napotnica št: 2021121706808, pooblastila: 123,
veljavnost: 20.12.2022

Dod.zavar: ZZ11 polica:00204005281 do:03.01.2022

Predstojnik: doc. dr. GASPARINI MLADEN, dr. med.,

Sprejem: 03.01.2022 Odpust: 04.01.2022

ODDELEK ZA KIRURGIJO

ODPUSTNO PISMO

Diagnoze:

N13.3 Hydronephrosis dex

TU vesicae urinariae

Status post PNS dex.

DJ dex.

SS

Gospod je bil sprejet za vstavev perkutane nefrostome desno ob hidronefrozi po TUR resekciji tumorja mehurja in re re-TUR-u.

Nefrostoma je vstavljena desno.

Na kar je gospod ponovno sprejet 03.01.2021 po dogovoru z dr. Ključevškom za anterogradno vstavev DJ stenta po nefrostomi.

Dr. Ključevšek uspešno vstavi DJ stent.

Danes opravimo kontrolni UZ:

Klinični podatki: kontrola, po vstavitvi stenta.

Meteorizem.

Centralni deli abdomna ob meteorizmu niso pregledni.

V abdomnu ni proste tekočine.

Ledvici sta primerno veliki s primerno širokim parenhimom, ki je UZ strukturno v mejah normalnega.

Zastoja v ledvicah ni. 14 mm velika cista v desni ledvici. 12 mm velik kortikalni defekt v zgornjem polu leve ledvice, lahko st. po predhodnem vnetju. Ocena proksimalne konice DJ stenta je nekoliko otežena, stent je videti v distalnem delu pielona, distalna konica je v sečnem mehurju.

Sečni mehur je slabo poln, stena neenakomerno zadebeljena. Prostata meri 38 ml, ocena je ob slabo polnem mehurju orientacijska.

Ostalo:

Jetra so normalno velika, UZ strukturno izrazito hiperehogeno, vidnih je več poligonalnih hipoehogenih področij, desni reženj pregleden delno, manjše poligonalno področje tudi ob perifernih vejah v. porte.

Pregledni deli žolčnika niso spremenjeni, v prikazanem lumnu ni UZ vidnih patoloških formacij. IH žolčni vodi niso dilatirani.

Vranica je primerne velikosti in v preglednih delih izenačene strukture.

Pankreas ni pregleden.

Prikazane črevesne vijuge niso videti spremenjene.

MNENJE:

Pri današnji preiskavi desno ni hidronefroze, proksimalna konica DJ stenta je slabo pregledna, stent je videti v pielonu, distalna konica je v sečnem mehurju.

Neenakomerno zadebeljena stena sicer slabo polnega sečnega mehurja, v poštev pride kontrola na poln mehur.

Povečana prostata.

Izrazita steatoza jeter s fokalnimi hipoehogenimi področji - lahko na račun fokalnega izpada steatoze, svetujem kontrolo.

Izvid pripravil: Tamara Gorjanc, dr.med., spec.radiolog

Dr. Ključevšek opozori, da je med posegom s kontrastom prikazati zelo velik sečni mehur lahko, da je mehur arefleksijski oziroma hipokontraktilen, kar bomo diagnosticirali in obravnavali dalje.

Gospod se počuti v redu, odpuščamo ga v domačo.

Kontrola v urološki ambulanti kot naročeno.

V primeru, da se pojavijo težave v smislu bolečin, povišane temperature ali drugo kontrola predčasno.

Naslednji pregled dne 10.01.2022 ob 12:40 uri, v enoti UROLOŠKA AMB., z veljavno napotnico osebnega zdravnika ter izvidi opravljenih pregledov in preiskav. Preverite veljavnost napotnice (datum veljavnosti je izpisan na izvidu). Brez veljavne napotnice boste obravnavani kot samoplačniki.

Za nadaljnje preglede morate predložiti napotnico, ki vam jo izda vaš izbrani zdravnik, v kolikor že nimate veljavne napotnice. Napotnico nam morate dostaviti v roku 5 delovnih dneh (šteje se od današnjega dne dalje), na naslov: »Služba naročanja: Splošna bolnišnica Izola, Polje 40, 6310 Izola. V primeru, da v 5 delovnih dnevih napotnice ne pridobimo, vas po Pravilniku o najdaljših dopustnih čakalnih dobah za posamezne zdravstvene storitve in o načinu vodenja čakalnih seznamov črtamo iz čakalnega seznama.

Ob prihodu se registrirate z zdravstveno kartico na vrstomatu. S seboj prinesite to vabilo in morebitne dosedanje izvide. Imate veljavno napotnico št. 2021121706808 s pooblastili 123, ki velja do 20.12.2022.

Odpustni zdravnik:
PETROVIĆ MILOŠ, dr.med,
specialist urologije

BROWN ALEXANDER EUGENE
STUDENO 108

6230 POSTOJNA
Slovenija

Izpisano 04.01.2022 Verzija: 1

KZZ: 045793457
roj.27.06.1946

mat.index: **309992**
Zap.št:KI2200013

Nap.zdravnik: PETROVIĆ MILOŠ

Napotnica št: 2021121706808 veljavnost: 20.12.2022

Dod.zavar: ZZ11 polica:00204005281 do:03.01.2022

Sprejem: 03.01.2022 07:55
Izvedba aktivnosti: 03.01.2022 19:07

ANGIOGRAF PHILIPS 2

IZVID

SPLINT DEX

Z vodilno žico rekanaliziramo okluzijo jukstavezikalno in preko nje vstavimo 9 Fr double-J endoprotezo dolžine 28 cm.

Izvid pripravil:
prim. Tomaž Ključevšek, dr.med., spec.radiolog

PETROVIĆ MILOŠ, dr.med,
specialist urologije

BROWN ALEXANDER EUGENE

STUDENO 108
6230 POSTOJNA

Roj.: 27.06.1946

KZZ: 045793457

Napotni zdravnik:
MILOŠ PETROVIĆ

Napotna enota:
UROLOGIJA

M. indeks: 309992

Acc.št.: U06HUS622200029

Napotna diagnoza:

Datum preiskave:
04.01.2022 10:09

ULTRAZVOK TREBUŠNIH ORGANOV

Izvid:

Klinični podatki: kontrola, po vstavitvi stenta.

Meteorizem.

Centralni deli abdomna ob meteorizmu niso pregledni.

V abdomnu ni proste tekočine.

Ledvici sta primerno veliki s primerno širokim parenhimom, ki je UZ strukturno v mejah normalnega. Zastoja v ledvicah ni. 14 mm velika cista v desni ledvici. 12 mm velik kortikalni defekt v zgornjem polu leve ledvice, lahko st. po predhodnem vnetju. Ocena proksimalne konice DJ stenta je nekoliko otežena, stent je videti v distalnem delu pielona, distalna konica je v sečnem mehurju.

Sečni mehur je slabo poln, stena neenakomerno zadebeljena. Prostata meri 38 ml, ocena je ob slabo polnem mehurju orientacijska.

Ostalo:

Jetra so normalno velika, UZ strukturno izrazito hiperehogena, vidnih je več poligonalnih hipoehogenih področij, desni reženj pregleden delno, manjše poligonalno področje tudi ob perifernih vejah v. porte.

Pregledni deli žolčnika niso spremenjeni, v prikazanem lumnu ni UZ vidnih patoloških formacij. IH žolčni vodi niso dilatirani.

Vranica je primerne velikosti in v preglednih delih izenačene strukture.

Pankreas ni pregleden.

Prikazane črevesne vijuge niso videti spremenjene.

MNENJE:

Pri današnji preiskavi desno ni hidronefroze, proksimalna konica DJ stenta je slabo pregledna, stent je videti v pielonu, distalna konica je v sečnem mehurju.

Neenakomerno zadebeljena stena sicer slabo polnega sečnega mehurja, v poštev pride kontrola na poln mehur.

Povečana prostata.

Izrazita steatoza jeter s fokalnimi hipoehogenimi področji - lahko na račun fokalnega izpada steatoze, svetujem kontrolo.

Radiološke diagnoze:

N40

Tamara Gorjanc, dr.med., spec.radiolog

A handwritten signature in black ink, consisting of a large, stylized 'G' followed by a smaller, less distinct mark.

BROWN ALEXANDER EUGENE

STUDENO 108
6230 POSTOJNA

Roj.: 27.06.1946

KZZ: 045793457

Napotni zdravnik:
MILOŠ PETROVIĆ

Napotna enota:
VASKULARNA DEJAVNOST

M. indeks: 309992

Acc.št.: U06HXA772200005

Napotna diagnoza:

Datum preiskave:
03.01.2022 19:06

WL PTA

Izvid:

SPLINT DEX

Z vodilno žico rekanaliziramo okluzijo jukstavezikalno in preko nje vstavimo 9 Fr double-J endoprotezo dolžine 28 cm.

Radiološke diagnoze:

R69

prim. Tomaž Ključevšek, dr.med., spec.radiolog





NACIONALNI LABORATORIJ ZA ZDRAVJE, OKOLJE IN HRANO

Center za medicinsko mikrobiologijo

Oddelk za medicinsko mikrobiologijo Koper

Verdijeva 11, 6000 Koper, tel. 05 6630 860, 05 6630 862, fax. 05 6630 888

Vodja oddelka: **Anamarija Juriševič Dodič**, dipl. biol, spec. med. mikrobiologije

Dovoljenje za delo MZ št.: 0600-87/2019-8

Pošiljatelj: **UROLOŠKI ODDELEK, SPLOŠNA BOLNIŠNICA IZOLA**

Petrovič Miloš, dr.med,

Datum sprejema: **30.12.2021 14:30**, Datum izvida: **01.01.2022**



Protokol: **2A/4708**

Status: **Končni**

Verzija: **1.00**

Točke za izvid: **6,25**

BROWN ALEXANDER EUGENE, 27.06.1946, STUDENO 108, 6230 POSTOJNA, SLOVENIJA (101725)

Izvid

Vzorec: **Urin iz nefrostome - dex.** (Odvzeto 30.12.2021 - Ura odvzema ni navedena)

Semikvantitativna urinokultura: **na zasejanih gojiščih nismo zaznali rasti.**

Pregled opravil
Eva Bandelj, univ. dipl. mikrobiol.

Izvid je elektronsko podpisan s kvalificiranim digitalnim potrdilom, ki ima enakovreden pravni učinek kot lastnoročni podpis.

BROWN ALEXANDER EUGENE

STUDENO 108

6230 POSTOJNA

Slovenija

Vodja dejavnosti: GANTAR TOMAŽ, dr.med.

Izpisano 31.12.2021 Verzija: 1

KZZ: 045793457

roj.27.06.1946

mat.index: **309992**

Zap.št:KI2105280

Nap.zdravnik: PAVČIČ ALOJZ (09481)

Napotnica št: 2021121706808, pooblastila: 123,
veljavnost: 20.12.2022

Dod.zavar: ZZ11 polica:00204005281 do:27.12.2021

Predstojnik: doc. dr. GASPARINI MLADEN, dr. med.,

Sprejem: 27.12.2021 Odpust: 31.12.2021

ODDELEK ZA KIRURGIJO

ODPUSTNO PISMO

Diagnoze:

N13.3 Hydronephrosis dex

Perkutana nefrostoma desno

St.post. op. tu vesicaer urinariae , reg. ostii uretheris dex

Poseg

Datum izvedbe: 27.12.2021

36845-04 - Endoskopska resekcija solitarnega tumorja, večjega kot 2 cm v premeru

36800-00 - Kateterizacija mehurja

Operater: PETROVIČ MILOŠ, dr.med, specialist urologije

Re-TUR ležišča tumorja sečnega mehurja po predhodni resekciji .Poizkus vstavitve Double J stenta neuspešno

Asistent:KRIŽAJ MATJAŽ, dr. med. specialist splošne kirurgije

Anesteziolog:LIPOVŠEK ZLATKA, dr. med.

Datum izvedbe: 30.12.2021

36624-00 - Perkutana nefrostoma

Operater: PETROVIČ MILOŠ, dr.med, specialist urologije

Vstavitev perkutane nefrostome desno

or

Sprejet 27.12.2021 za kontrolo in zdravljenje hidronefroze desne ledvice po resekciji večjega tumorja v predelu desnega ostija sečevoda.

Na dan sprejema opravimo op. zdravljenje pri katerem ne uspemo locirati desnega sečevoda za vstavev Double J stenta.

Opravimo Re-TUR, ki je bil indiciran zaradi same histologije, ki je pokazala tumor H .G. oz. visoko stopnjo malignosti.

Kljub temu ne uspem locirati desnega sečevoda. Preparati poslani na hist. preiskavo.

Postop. kontrolni UZ prikaže dalje hidronefrozo 3. stopnje desno. Odločimo se za vstavitev perkutane nefrostome, kar opravi 30.12.2021 brez težav.

Postop. je gospod v redu.

Lab. izvidi 27.12.2021:

Erci: 12-15 Lkci: 6-8 Komentar sedimenta urina: epitel U-Relativna gostota: 1,020 (1.005 - 1.040)
 U-pH: 6,0 (4.5 - 8.0) U-Proteini, poE: 0 poE (0) U-Glukozo, poE: 0 poE (0) U-Metilketoni, poE: 0 poE (0)
 U-Urobilinogen, poE: <1 E.E. (pod 1) U-Bilirubin, poE: 0 poE (0) U-Hemoglobin, poE: 3 poE (0)
 U-Levkociti, poE: 0 poE (0) U-Nitriti, poE: 0 poE (0) U-Eritrociti: 102 10⁶/L (0 - 10) U-Levkociti: 39
 10⁶/L (0 - 15)

Lab. izvidi 28.12.2021

K-Lkci: 7,2 10⁹/L (4,0 - 10,0) K-Erci: 4,70 10¹²/L (4,50 - 5,50) K-Hb: 138 g/L (130 - 170) K-Ht: 0,417
 1 (0,400 - 0,500) MCV: 88,7 fl (83 - 101) MCH: 29,4 pg (27,0 - 32,0) MCHC: 331 g/L (315 - 345) RDW:
 13,2 % (11.6 - 14.0) K-Trombociti: 280 10⁹/L (150 - 410) MPV: 9,1 fl (7.8 - 11.0) NRBC %: 0 NRBC #:
 0 S-Glukozo: 5,5 mmol/L (3.6 - 6.1) S-Sečnina: 4,8 mmol/L (2.8 - 7.5) S-Kreatinin: 86 µmol/L (72 - 127)
 GFR (ocena po MDRD): 76 ml/min/P (nad 60) S-Kalij: 4,60 mmol/L (3.80 - 5.50) S-Natrij: 139 mmol/L
 (135 - 145) S-Kloridi: 105 mmol/L (101 - 109) S-CRP: 17,5 mg/L (0.0 - 8.0)

Lab. izvidi 31.12.2021

K-Lkci: 8,0 10⁹/L (4,0 - 10,0) K-Erci: 4,60 10¹²/L (4,50 - 5,50) K-Hb: 136 g/L (130 - 170) K-Ht: 0,402
 1 (0,400 - 0,500) MCV: 87,4 fl (83 - 101) MCH: 29,6 pg (27,0 - 32,0) MCHC: 338 g/L (315 - 345) RDW:
 13,2 % (11.6 - 14.0) K-Trombociti: 261 10⁹/L (150 - 410) MPV: 9,3 fl (7.8 - 11.0) NRBC %: 0 NRBC #:
 0 S-Glukozo: 5,4 mmol/L (3.6 - 6.1) S-Sečnina: 5,0 mmol/L (2.8 - 7.5) S-Kreatinin: 86 µmol/L (72 - 127)
 GFR (ocena po MDRD): 76 ml/min/P (nad 60) S-Kalij: 4,00 mmol/L (3.80 - 5.50) S-Natrij: 136 mmol/L
 (135 - 145) S-Kloridi: 103 mmol/L (101 - 109) S-Kalcij: 2,30 mmol/L (2.10 - 2.60) S-CRP: 10,8 mg/L (0.0
 - 8.0)

Hist. izvid Snoj Vivijana dr .med.

Stena sečnega mehurja, TUR: Zajet je del mišične stene sečnega mehurja. Površina je fokalno
 erodirana, prekrita z nevtrofilnim eksudatom, v steni je kronični in akutni vnetno celični infiltrat. Ni urotela.

**Konziliarno gospoda pogleda še otorinolaringolog zaradi težav s sluhom desnega ušesa: Konziliarni
 pregled dne 29.12.2021:**

29.12.2021 konziliarno pogledam pacienta iz urološkega oddelka zaradi slabšega sluha desno. Gospod
 je glasbenik, pove, da na desno uho bistveno slabše sliši, vtis ima, da je zamašeno. Status: otoskopsko
 levo sluhovod čist, miren, bobnič tanek, siv, prosojen. Desno v sluhovodu ceruminalni zamašek, ki ga
 OMS odstranim. V globini po toaleti tanek, siv, cel bobnič. **Jernej Legiša, dr. med.** Diagnoza: H61.2
 Ceruminalni zamašek/ Cerumen obturans dex.
 Priporočam dalje po njihovih navodilih.

Hemogram je stabilen. Gospod je brez bolečin, brez težav, tako da ga 31.12.2021 z nefrostomo desno
 odpuščamo v domačo oskrbo.

Odvzet je tudi urin za Sanford, po prejemu izvida gospoda obvestimo.

Doma počitek, samo -opazovanje, skrb za nego nefrostome.

Gospoda naročimo ponovno za sprejem , tešč v ponedeljek 3.1.2022

**31.12.2021 se telefonsko dogovorim z Dr. Ključevškom interventnim radiologom za anterogradno
 vstavev Double J stenta že v ponedeljek 3.1.2022**

**V primeru, da bi se doma pojavile težave do takrat kontrola predčasno pri nas na urgenci oz. na
 urologiji.**

ODDELEK ZA KIRURGIJO

Pacient: 309992 BROWN ALEXANDER EUGENE

Naslednji pregled dne 03.01.2022 ob 08:00 uri, v enoti AMB. ZA NAROČENE SPREJEME KRG , z veljavno napotnico osebne zdravnika ter izvidi opravljenih pregledov in preiskav. Preverite veljavnost napotnice (datum veljavnosti je izpisan na izvidu). Brez veljavne napotnice boste obravnavani kot samoplačniki.

Za nadaljnje preglede morate predložiti napotnico, ki vam jo izda vaš izbrani zdravnik, v kolikor že nimate veljavne napotnice. Napotnico nam morate dostaviti v roku 5 delovnih dneh (šteje se od današnjega dne dalje), na naslov: »Služba naročanja: Splošna bolnišnica Izola, Polje 40, 6310 Izola. V primeru, da v 5 delovnih dnevih napotnice ne pridobimo, vas po Pravilniku o najdaljših dopustnih čakalnih dobah za posamezne zdravstvene storitve in o načinu vodenja čakalnih seznamov črtamo iz čakalnega seznama.

Ob prihodu se registrirate z zdravstveno kartico na vrstomatu. S seboj prinesite to vabilo in morebitne dosedanje izvide. Imate veljavno napotnico št. 2021121706808 s pooblastili 123, ki velja do 20.12.2022.

Odpustni zdravnik:
PETROVIĆ MILOŠ, dr.med,
specialist urologije

BROWN ALEXANDER EUGENE

STUDENO 108

6230 POSTOJNA

Slovenija

Vodja dejavnosti: GANTAR TOMAŽ, dr.med.

Izpisano 31.12.2021 Verzija: 1

KZZ: 045793457

roj.27.06.1946

mat.index: **309992**

Zap.št:KI2105280

Nap.zdravnik: BLAGOJEVIĆ BORISLAV (17011)

Napotnica št: , pooblastila: ,
veljavnost:

Dod.zavar: ZZ11 polica:00204005281 do:27.12.2021

Predstojnik: doc. dr. GASPARINI MLADEN, dr. med.,

Sprejem: 27.12.2021 Odpust: 31.12.2021

ODDELEK ZA KIRURGIJO

ODPUSTNO PISMO

Diagnoze:

N13.3 Hydronephrosis dex

Perkutana nefrostoma desno

St.post. op. tu vesicaer urinariae , reg. ostii uretheris dex

Poseg

Datum izvedbe: 27.12.2021

36845-04 - Endoskopska resekcija solitarnega tumorja, večjega kot 2 cm v premeru

36800-00 - Kateterizacija mehurja

Operater: PETROVIĆ MILOŠ, dr.med, specialist urologije

Re-TUR ležišča tumorja sečnega mehurja po predhodni resekciji .Poizkus vstavitve Double J stenta neuspešno

Asistent:KRIŽAJ MATJAŽ, dr. med. specialist splošne kirurgije

Anesteziolog:LIPOVŠEK ZLATKA, dr. med.

Datum izvedbe: 30.12.2021

36624-00 - Perkutana nefrostoma

Operater: PETROVIĆ MILOŠ, dr.med, specialist urologije

Vstavitev perkutane nefrostome desno

or

Sprejet 27.12.2021 za kontrolo in zdravljenje hidronefroze desne ledvice po resekciji večjega tumorja v predelu desnega ostija sečevoda.

Na dan sprejema opravimo op. zdravljenje pri katerem ne uspemo locirati desnega sečevoda za vstavev Double J stenta.

Opravimo Re-TUR, ki je bil indiciran zaradi same histologije, ki je pokazala tumor H .G. oz. visoko stopnjo malignosti.

Kljub temu ne uspem locirati desnega sečevoda. Preparati poslani na hist. preiskavo.

Postop. kontrolni UZ prikaže dalje hidronefrozo 3. stopnje desno. Odločimo se za vstavitev perkutane nefrostome, kar opravi 30.12.2021 brez težav.

Postop. je gospod v redu.

Lab. izvidi 27.12.2021:

Erci: 12-15 Lkci: 6-8 Komentar sedimenta urina: epitel U-Relativna gostota: 1,020 (1.005 - 1.040)
 U-pH: 6,0 (4.5 - 8.0) U-Proteini, poE: 0 poE (0) U-Glukozo, poE: 0 poE (0) U-Metilketoni, poE: 0 poE (0)
 U-Urobilinogen, poE: <1 E.E. (pod 1) U-Bilirubin, poE: 0 poE (0) U-Hemoglobin, poE: 3 poE (0)
 U-Levkociti, poE: 0 poE (0) U-Nitriti, poE: 0 poE (0) U-Eritrociti: 102 10⁶/L (0 - 10) U-Levkociti: 39
 10⁶/L (0 - 15)

Lab. izvidi 28.12.2021

K-Lkci: 7,2 10⁹/L (4,0 - 10,0) K-Erci: 4,70 10¹²/L (4,50 - 5,50) K-Hb: 138 g/L (130 - 170) K-Ht: 0,417
 1 (0,400 - 0,500) MCV: 88,7 fl (83 - 101) MCH: 29,4 pg (27,0 - 32,0) MCHC: 331 g/L (315 - 345) RDW:
 13,2 % (11.6 - 14.0) K-Trombociti: 280 10⁹/L (150 - 410) MPV: 9,1 fl (7.8 - 11.0) NRBC %: 0 NRBC #:
 0 S-Glukozo: 5,5 mmol/L (3.6 - 6.1) S-Sečnina: 4,8 mmol/L (2.8 - 7.5) S-Kreatinin: 86 µmol/L (72 - 127)
 GFR (ocena po MDRD): 76 ml/min/P (nad 60) S-Kalij: 4,60 mmol/L (3.80 - 5.50) S-Natrij: 139 mmol/L
 (135 - 145) S-Kloridi: 105 mmol/L (101 - 109) S-CRP: 17,5 mg/L (0.0 - 8.0)

Lab. izvidi 31.12.2021

K-Lkci: 8,0 10⁹/L (4,0 - 10,0) K-Erci: 4,60 10¹²/L (4,50 - 5,50) K-Hb: 136 g/L (130 - 170) K-Ht: 0,402
 1 (0,400 - 0,500) MCV: 87,4 fl (83 - 101) MCH: 29,6 pg (27,0 - 32,0) MCHC: 338 g/L (315 - 345) RDW:
 13,2 % (11.6 - 14.0) K-Trombociti: 261 10⁹/L (150 - 410) MPV: 9,3 fl (7.8 - 11.0) NRBC %: 0 NRBC #:
 0 S-Glukozo: 5,4 mmol/L (3.6 - 6.1) S-Sečnina: 5,0 mmol/L (2.8 - 7.5) S-Kreatinin: 86 µmol/L (72 - 127)
 GFR (ocena po MDRD): 76 ml/min/P (nad 60) S-Kalij: 4,00 mmol/L (3.80 - 5.50) S-Natrij: 136 mmol/L
 (135 - 145) S-Kloridi: 103 mmol/L (101 - 109) S-Kalcij: 2,30 mmol/L (2.10 - 2.60) S-CRP: 10,8 mg/L (0.0
 - 8.0)

Hist. izvid Snoj Vivijana dr .med.

Stena sečnega mehurja, TUR: Zajet je del mišične stene sečnega mehurja. Površina je fokalno
 erodirana, prekrita z nevtrofilnim eksudatom, v steni je kronični in akutni vnetno celični infiltrat. Ni urotela.

Konziliarno gospoda pogleda še otorinolaringolog zaradi težav s sluhom desnega ušesa: Konziliarni pregled dne 29.12.2021:

29.12.2021 konziliarno pogledam pacienta iz urološkega oddelka zaradi slabšega sluha desno. Gospod
 je glasbenik, pove, da na desno uho bistveno slabše sliši, vtis ima, da je zamašeno. Status: otoskopsko
 levo sluhovod čist, miren, bobnič tanek, siv, prosojen. Desno v sluhovodu ceruminalni zamašek, ki ga
 OMS odstranim. V globini po toaleti tanek, siv, cel bobnič. **Jernej Legiša, dr. med.** Diagnoza: H61.2
 Ceruminalni zamašek/ Cerumen obturans dex.
 Priporočam dalje po njihovih navodilih.

Hemogram je stabilen. Gospod je brez bolečin, brez težav, tako da ga 31.12.2021 z nefrostomo desno
 odpuščamo v domačo oskrbo.

Odvzet je tudi urin za Sanford, po prejemu izvida gospoda obvestimo.

Doma počitek, samo -opazovanje, skrb za nego nefrostome.

Gospoda naročimo ponovno za sprejem , tešč v ponedeljek 3.1.2022

**31.12.2021 se telefonsko dogovorim z Dr. Ključevškom interventnim radiologom za anterogradno
 vstavev Double J stenta že v ponedeljek 3.1.2022**

**V primeru, da bi se doma pojavile težave do takrat kontrola predčasno pri nas na urgenci oz. na
 urologiji.**

ODDELEK ZA KIRURGIJO

Pacient: 309992 BROWN ALEXANDER EUGENE

Naslednji pregled dne 03.01.2022 ob 08:00 uri, v enoti AMB. ZA NAROČENE SPREJEME KRG , z veljavno napotnico osebnega zdravnika ter izvidi opravljenih pregledov in preiskav. Preverite veljavnost napotnice (datum veljavnosti je izpisan na izvidu). Brez veljavne napotnice boste obravnavani kot samoplačniki.

Za nadaljnje preglede morate predložiti napotnico, ki vam jo izda vaš izbrani zdravnik, v kolikor že nimate veljavne napotnice. Napotnico nam morate dostaviti v roku 5 delovnih dneh (šteje se od današnjega dne dalje), na naslov: »Služba naročanja: Splošna bolnišnica Izola, Polje 40, 6310 Izola. V primeru, da v 5 delovnih dnevih napotnice ne pridobimo, vas po Pravilniku o najdaljših dopustnih čakalnih dobah za posamezne zdravstvene storitve in o načinu vodenja čakalnih seznamov črtamo iz čakalnega seznama.

Ob prihodu se registrirate z zdravstveno kartico na vrstomatu. S seboj prinesite to vabilo in morebitne dosedanje izvide.

Odpustni zdravnik:

PETROVIĆ MILOŠ, dr.med,
specialist urologije



NACIONALNI LABORATORIJ ZA ZDRAVJE, OKOLJE IN HRANO
Center za medicinsko mikrobiologijo
Oddlek za medicinsko mikrobiologijo Koper
Verdijeva 11, 6000 Koper, tel. 05 6630 860, 05 6630 862, fax. 05 6630 888
Vodja oddelka: Anamarija Juriševič Dodič, dipl. biol, spec. med. mikrobiologije
Dovoljenje za delo MZ št.: 0600-87/2019-8

Pošiljatelj: UROLOŠKI ODDELEK, SPLOŠNA BOLNIŠNICA IZOLA
dr. med. Borislav Blagojevič, dr. med.

Datum sprejema: 27.12.2021 14:34, Datum izvida: 29.12.2021



Protokol: 2A/4659

Status: Končni

Verzija: 2.00

Točke za izvid: 16,93

BROWN ALEXANDER EUGENE, 27.06.1946, STUDENO 108, 6230 POSTOJNA, SLOVENIJA (101725)

Izvid

Vzorec: Urin srednji curek (Odvzeto 27.12.2021 ob 11:25)

Semikvantitativna urinokultura: 10.000CFU/ml

Rezultat 1. Enterococcus faecalis

	AM	NORc	GMHL	VA	FM
1.	S	S	LLR	S	S

Legenda za tabelo:

1.) Disk difuzija

AM - ampicilin
FM - nitrofurantoin

NORc - ciprofloksacin

GMHL - gentamicin HL

VA - vankomicin

S - OBČUTLJIV

LLR - NIZKA STOPNJA ODPORNOSTI

Pojasnila so v dokumentu: Osnove antibiograma po smernicah EUCAST, <http://www.imi.si/strokovna-zdruzenja/skuopz>

Komentar: EU-Antibiogram za enterokoke-urin

AM; izolat je občutljiv za ampicilin, amoksisilin in piperacilin (brez ali z inhibitorji betalaktamaz).

NORc; rezultat velja tudi za levofloksacin. Ciprofloksacin in levofloksacin sta uporabna le za zdravljenje nezapletenih okužb sečil.

GMHL; izolat ima intrinzično nizko stopnjo odpornosti proti antibiotiku - pričakovati je sinergijo antibiotika s penicilini ali glikopeptidi, če je izolat zanje občutljiv.

FM; rezultat velja samo za nezapletene okužbe sečil.

Pregled opravil
Eva Bandelj, univ. dipl. mikrobiol.

Izvid je elektronsko podpisan s kvalificiranim digitalnim potrdilom, ki ima enakovreden pravni učinek kot lastnoročni podpis.

BROWN ALEXANDER EUGENE

roj.27.06.1946

STUDENO 108, 6230 POSTOJNA

KZZ: 045793457

mat.index: **309992**

Napotna enota: UROLOGIJA

Naročnik: PETROVIĆ MILOŠ

Datum naročila: 27.12.2021 13:48

Sprejem materiala: 28.12.2021 06:55

Izvedba aktivnosti: 29.12.2021 10:33

Avtoriziran izvid: 29.12.2021 10:38

Izpisano: 29.12.2021

Dovoljenje MZ št.: **0600-11/2020-9**

DEJ. PATOLOGIJE IN CITOLOGIJE

IZVID

6069/21

KLINIČNI PODATKI: Ca vesicae urinariae

MAKROSKOPSKI OPIS: Vzorec označen kot RE-tur trigonuma desno, so drobci čvrstega sivobelkastega tkiva, vzamem v celoti.

PREISKOVALNE METODE: 1 PB, 4 x HE;

HISTOPATOLOŠKA DIAGNOZA

Stena sečnega mehurja, TUR: Zajet je del mišične stene sečnega mehurja. Površina je fokalno erodirana, prekrita z nevtrofilnim eksudatom, v steni je kronični in akutni vnetno celični infiltrat. Ni urotela.

SNOJ VIVIJANA, dr.med.
spec.patologije

BROWN ALEXANDER EUGENE

STUDENO 108

6230 POSTOJNA

Slovenija

KZZ: 045793457

roj.27.06.1946

mat.index: **309992**

Zap.št:KI2105280

Nap.zdravnik: BLAGOJEVIĆ BORISLAV

Napotnica št: veljavnost:

Dod.zavar: ZZ11 polica:00204005281 do:27.12.2021

Sprejem: 27.12.2021 09:15

Izvedba aktivnosti: 27.12.2021 09:15

Izpisano 27.12.2021 Verzija: 1

ODDELEK ZA KIRURGIJO

IZVID

Anamneza-status

IZVID - MNENJE:

pg

Gospod prihaja na urgenco zaradi dogovorjenega sprejema. Sprejem dogovorjen z dr. Križajem.

Na ultrazvoku, ki je bil narejen 1.12.2021 razberem, da pri gospodu gre za novonastalo hidronefrozo 2. stopnje desno. Gospod je pri nas 11 meseca bil operiran zaradi ca vesicae urinarie. Danes se gospod počuti v redu, brez bolečin. Vodo odvaja normalno. V vodi ni opazil sledi krvi. Blato odvaja normalno. Zanika vročino in mrzlico. Od zdravil redno jemlje Nakom mite in zanika alergije na zdravila.

Status: gospod je pri zavesti, orientiran v prostoru in času, afebrilen, acianotičen, anikteričen, evpnoičen v mirovanju. Abdomen v ravni prsnega koša, mehek, palpatorno neboleč. Na površno in globoko palpacijo jeter, vranice, patoloških rezistenc ne tipljem. Peristaltika slišna v vseh štirih kvadrantih. Ledveni poklep negativen.

Orientacijski UZ abdomna: mehur poln, na levi strani na zidu mehurja prisotna tvorba velikosti okoli 4 cm, zidovi mehurja niso zadebeljeni ali trabekulirani, si prikažem levo ledvico, ki je primerne velikosti, brez znakov obstrukcije in hidronefroze. Desna ledvica primerne velikosti s razširjenim kaliksnim sistemom. Hidronefroza 1-2. stopnje.

Laboratorijski izvidi:

Zaključek in mnenje:

Po dogovoru z dr. Križajem odvezam urin za urinokulturo. Gospoda sprejemem na urološki oddelek za opazovanje diagnostike in nadaljnega zdravljenja.

BLAGOJEVIĆ BORISLAV, dr. med.

BROWN ALEXANDER EUGENE

STUDENO 108

6230 POSTOJNA

Slovenija

Izpisano 21.12.2021 Verzija: 2

KZZ: 045793457

mat.index: **309992**

roj.27.06.1946

Zap.št:AK1106195

Nap.zdravnik: PAVČIČ ALOJZ (09481)

Napotnica št: 2021121706808, pooblastila: 123,
veljavnost: 20.12.2022

Dod.zavar: ZZ11 polica:00204005281 do:20.12.2021

Sprejem: 20.12.2021 13:08

Obravnav: 20.12.2021 16:10

UROLOŠKA AMB.

OBVESTILO ZDRAVNIKU

se/ljš

Prihaja na kontrolo.

Gre za stanje po TUR resekciji tumorja v sečnem mehurju ob desnem ostiju. Počuti se dobro. Je praktično brez bolečin. Krvavitev ni opazal.

Status:

Neprizadet. Abdomen mehak, neboleč. Brez tipnih rezistenc in organov.

Orientacijski UZ sečil: v mehurju nekaj urina. Leva ledvica je brez znakov hidronefroze. V desni ledvici znaki blage hidronefroze.

Opravi CT urografijo: vidan hidronefroza desno.

Oskrba

Dogovorimo se za sprejem jutri na urološki odd. za predviden poskus vstavitve DJ stenta. V kolikor to ne bo izvedljivo, pa mu bomo vstavili nefrostomo desno.

Danes pripravimo popis. Odvzamemo kri za lab. izvide. Zglasi naj se jutri zjutraj ob 7.00 uri tešč.

N13.3 Druge in neopredeljene hidronefroze / Hydronephrosis dex.

C67.9 Maligna neoplazma sečnega mehurja, neopredeljen / St.post TU

KRIŽAJ MATJAŽ, dr. med.
specialist splošne kirurgije

V kolikor ste bili na današnjem pregledu naročeni na dodatne preiskave in v roku 30 dni po opravljeni preiskavi ne boste prejeli izvidov, nas prosim o tem obvestite.

Imate veljavno napotnico št. 2021121706808 s pooblastili 123, ki velja do 20.12.2022.

Če imate predviden kontrolni pregled ter **datuma in ure** še nimate, se 4 mesece pred predvidenim pregledom naročite.

UROLOŠKA AMB.

Pacient:309992 BROWN ALEXANDER EUGENE

KONTROLNI PREGLED

01003 DELNI PREGLED SPEC. **

36190 EHOSKOPIJA

ES201KP KONTROLNI SPECIALISTIČNI AMBULANTNI PREGLED

11304 NAD.DEL.SP.AMB.OSKRBA OP

BROWN ALEXANDER EUGENE

STUDENO 108
6230 POSTOJNA

Roj.: 27.06.1946

KZZ: 045793457

Napotni zdravnik:

MATJAŽ KRIŽAJ

Napotna enota:

SPLOŠNA BOLNIŠNICA
IZOLA OSPED

M. indeks: 309992

Acc.št.: U06ACT662114781

Napotna diagnoza:

N133

Datum preiskave:

20.12.2021 14:50

CT UROGRAFIJA

Izvid:

Narejeni nativna in aretrijska faza preiskave,

Proste tekočine ni.

Povečanih bezgavk ni.

Jetra so normalne velikosti, struktura je zgoščena in bolj ehogena. Drobna cista v VII segmentu, premera 8 mm. Splenoportalni sistem je prehoden.

Žolnik je normalne velikosti, stena ni zadebeljena. Intra in ekstra hepatalni žolčni vodi so primerni.

Pankreas je strukturno in morfološko v mejah normalnega.

Vranica je primerna.

Ledvici sta normalne velikosti, parenhimska plast je primerno široka. Hidronefroza desno, dilatiran sečevod v celotnem poteku, do višine vtočišča v mehur.

Abdominalna aorta in visceralne arterije so primerne.

Nadledvičnici sta primerni.

Mehur je primerno poln. Ocena lumna in stene zaradi artefaktov kolčne endoproteze ni možna.

V poteku prebavnega trakta večjih patoloških sprememb ni videti.

Zaključek: Hidronefroza desno, vzrok dilatacije je v višini vtočišča sečevoda v mehur. Zaradi artefaktov kolčne endoproteze ocena tega segmenta ni možna - priporočam cistoskopijo.

Radiološke diagnoze:

N133

izr.prof. dr. Peter Popovič, dr.med., spec.radiolog

A handwritten signature in black ink, consisting of a large, stylized 'X' shape with a vertical line through the center, and a small loop at the bottom right.

BROWN ALEXANDER EUGENE

STUDENO 108

(10823)

6230 POSTOJNA

Slovenija

Vodja dejavnosti: GANTAR TOMAŽ, dr.med.

Izpisano 15.12.2021 Verzija: 1

KZZ: 045793457

roj.27.06.1946

mat.index: **309992**

Zap.št:KI2104956

Nap.zdravnik: HOJSAK DEBEVEC PETRA

Napotnica št: , pooblastila: ,
veljavnost:

Dod.zavar: ZZ11 polica:00204005281 do:30.11.2021

Predstojnik: doc. dr. GASPARINI MLADEN, dr. med.,

Sprejem: 30.11.2021 Odpust: 02.12.2021

ODDELEK ZA KIRURGIJO

ODPUSTNO PISMO

Diagnoze:

C67.9 CA vesicae urinariae

N13.3 Hydronephrosis dex. i.o.

Poseg

Datum izvedbe: 30.11.2021

36845-04 - Endoskopska resekcija solitarnega tumorja, večjega kot 2 cm v premeru

36800-00 - Kateterizacija mehurja

Operater: PETROVIĆ MILOŠ, dr.med, specialist urologije

TUR tumor sečnega mehurja

Anesteziolog:HOLLAN JIRI, dr. med. spec. anesteziolog

SS

Sprejet za planirano operacijo TURIS tumorja sečnega mehurja.

Operacijo izvedemo brez zapletov.

Intraoperativno je opravljena resekcija v bližini desnega ostija.

Post op. brez večjih zapletov.

UZ abdomna pokaže 01.12.2021 hidronefrozo desno:

Uz trebuha z dne 01.12.2021:

Meteorizem, centralni deli abdomna so nepregledni.

V abdomnu ni proste tekočine.

Jetra so normalno velika, UZ strukturno izrazito hiperehogena, obojestransko je videti večja hipoehogena poligonalna področja, desno kranialno so slabše pregledna.

V žolčniku, ki ni spremenjen, ni UZ vidnih patoloških formacij. IH žolčni vodi niso dilatirani.

Vranica je primerne velikosti in v preglednih delih izenačene strukture.

Pankreas ni pregleden.

Ledvici sta primerno veliki s primerno širokim parenhimom, ki je UZ strukturno v mejah normalnega. 8 mm velika hiperehogena sprememba kortikalno v desni ledvici - lahko st. po predhodnem vnetju, DD razvojno. Zastoja v levi ledvici ni, desno dilatiran ekstrarenalno ležeč pielon, ki meri do 19mm, kaliksi merijo periferno do 7 mm. Prikažem d. sečevod v povsem proksimalnem delu, kjer meri do 4 mm, na

nivoju križanja z iliakalnim žiljem ni videti dilatiran.

Sečni mehur je prazen in ni primeren za oceno, prikažem balonček UK.

Prikazane črevesne vijuge niso videti spremenjene, meteorizem.

Abd aorta ni pregledna.

MNENJE:

Hidronefroza desno 2. stopnje (blaga), povsem blago dilatiran desni sečevod proksimalno.

Meteorizem.

Izrazita steatoza jeter, zgoraj opisovana večja poligonalna področja lahko predstavljajo fokalni izpad steatoze.

Izvid pripravil: Tamara Gorjanc, dr.med., spec.radiolog

Urinski kateter odstranimo 01.12.2021.

Gospod spontano in dobro urinira, voda je čista.

02.12.2021 odpuščen v domačo oskrbo.

Potrebno bo spremljanje za evidenco hidronefroze desno po resekciji v bližini desnega ostija.

Gospoda naročimo na kontrolo v ponedeljek 20.12.2021 (o natančni uri pregleda bo naknadno pisno ali telefonsko obveščen s strani službe naročanja).

Kontrola predčasno v primeru težav.

Ob kontroli bomo planirali nadaljne postopke.

Prejeli smo histologijo, ki govori za papilarno urotelno plazmo visoke stopnje.

HISTOPATOLOŠKA DIAGNOZA (Snoj Vivijana, dr. med):

A: Tumor sečnega mehurja, eksofitični del, tranuretralna resekcija: Drobci **papilarnega urotelnega karcinoma visoke stopnje.**

B: Baza tumorja sečnega mehurja, TUR: Histološko regularna mišična stena sečnega mehurja. Zajete je nekaj sluznice z edematozno stromo.

Odpustni zdravnik:

PETROVIĆ MILOŠ, dr.med,
specialist urologije

BROWN ALEXANDER EUGENE

roj.27.06.1946

STUDENO 108, 6230 POSTOJNA

KZZ: 045793457

mat.index: **309992**

Napotna enota: COB - OPERACIJSKA 4

Naročnik: PETROVIĆ MILOŠ

Datum naročila: 30.11.2021 12:37

Sprejem materiala: 01.12.2021 06:53

Izvedba aktivnosti: 06.12.2021 12:21

Avtoriziran izvid: 06.12.2021 12:49

Izpisano: 06.12.2021

Dovoljenje MZ št.: **0600-11/2020-9**

DEJ. PATOLOGIJE IN CITOLOGIJE

IZVID

5735/21

KLINIČNI PODATKI: Ca vesicae urinarie.

MAKROSKOPSKI OPIS:

A. Vzorec označen kot eksofitični del tumorja, so številni drobci drobno resičastega sivobelkastega tkiva, ki tehtajo 10 g

A1 - A5 vzorec v celoti.

B. Vzorec označen kot tumorja, so drobci sivobelkastega tkiva, vzamem v celoti.

PREISKOVALNE METODE : 6 PB, 24 x HE;

HISTOPATOLOŠKA DIAGNOZA

A: Tumor sečnega mehurja, eksofitični del, tranuretralna resekcija: Drobci **papilarnega urotelnega karcinoma visoke stopnje**.

B: Baza tumorja sečnega mehurja, TUR: Histološko regularna mišična stena sečnega mehurja. Zajete je nekaj sluznice z edematozno stromo.

SNOJ VIVIJANA, dr.med.
spec.patologije



NACIONALNI LABORATORIJ ZA ZDRAVJE, OKOLJE IN HRANO
Center za medicinsko mikrobiologijo
Oddelk za medicinsko mikrobiologijo Koper
Verdijeva 11, 6000 Koper, tel. 05 6630 860, 05 6630 862, fax. 05 6630 888
Vodja oddelka: Anamarija Juriševič Dodič, dipl. biol, spec. med. mikrobiologije
Dovoljenje za delo MZ št.: 0600-87/2019-8

Pošiljatelj: UROLOŠKI ODDELEK, SPLOŠNA BOLNIŠNICA IZOLA
Petrovič Miloš, dr.med,

Datum sprejema: 30.11.2021 11:00, Datum izvida: 03.12.2021



Protokol: 2G/6685

Status: Končni

Verzija: 1.00

Točke za izvid: 35,93

BROWN ALEXANDER EUGENE, 27.06.1946, STUDENO 108, 6230 POSTOJNA (101725)

Izvid

1. vzorec: **Združeni vzorec nosu, žrela in kože** (Odvzeto 30.11.2021 ob 09:14)

Namen odvzema: vzorec odvzet ob sprejemu.

Preiskava na *Staphylococcus aureus* - MRSA: **NEGATIVNO**.

2. vzorec: **Bris rektuma** (Odvzeto 30.11.2021 ob 09:14)

Namen odvzema: vzorec odvzet ob sprejemu.

Preiskava na bakterije z ESBL: **NEGATIVNO**

Preiskava na bakterije odporne proti karbapenemom (CR) - metoda kultivacije in izolacije.

Preiskava na *Acinetobacter baumannii* - CRAB: **NEGATIVNO**.

Preiskava na *Pseudomonas aeruginosa* - CRPs: **NEGATIVNO**.

Preiskava na enterobakterije - CRE: **NEGATIVNO**

3. vzorec: **Bris rektuma** (Odvzeto 30.11.2021 ob 09:14)

Preiskava na VRE (proti vankomicinu odporne enterokoke): **NEGATIVNO**

Preiskava na *S. aureus* - MRSA: **NEGATIVNO**

Pregled opravil
Nika Horvat, mag. mikrobiol.

Izvid je elektronsko podpisan s kvalificiranim digitalnim potrdilom, ki ima enakovreden pravni učinek kot lastnoročni podpis.

BROWN ALEXANDER EUGENE

STUDENO 108
6230 POSTOJNA

Roj.: 27.06.1946

KZZ: 045793457

Napotni zdravnik:
MILOŠ PETROVIĆ

Napotna enota:
UROLOGIJA

M. indeks: 309992

Acc.št.: U06HUS622107802

Napotna diagnoza:

Datum preiskave:
01.12.2021 08:19

ULTRAZVOK TREBUŠNIH ORGANOV

Izvid:

Klinični podatki: hidronefroza po op?

Meteorizem, centralni deli abdomna so nepregledni.

V abdomnu ni proste tekočine.

Jetra so normalno velika, UZ strukturno izrazito hiperehogena, obojestransko je videti večja hipoehogena poligonalna področja, desno kranialno so slabše pregledna.

V žolčniku, ki ni spremenjen, ni UZ vidnih patoloških formacij. IH žolčni vodi niso dilatirani.

Vranica je primerne velikosti in v preglednih delih izenačene strukture.

Pankreas ni pregleden.

Ledvici sta primerno veliki s primerno širokim parenhimom, ki je UZ strukturno v mejah normalnega. 8 mm velika hiperehogena sprememba kortikalno v desni ledvici - lahko st. po predhodnem vnetju, DD razvojno.

Zastoja v levi ledvici ni, desno dilatiran ekstrarenalno ležeč pielon, ki meri do 19mm, kaliksi merijo periferno do 7 mm. Prikažem d. sečevod v povsem proksimalnem delu, kjer meri do 4 mm, na nivoju križanja z iliakalnim žiljem ni videti dilatiran.

Sečni mehur je prazen in ni primeren za oceno, prikažem balonček UK.

Prikazane črevesne vijuge niso videti spremenjene, meteorizem.

Abd aorta ni pregledna.

MNENJE:

Hidronefroza desno 2. stopnje (blaga), povsem blago dilatiran desni sečevod proksimalno.

Meteorizem.

Izrazita steatoza jeter, zgoraj opisovana večja poligonalna področja lahko predstavljajo fokalni izpad steatoze.

Radiološke diagnoze:

N133

Tamara Gorjanc, dr.med., spec.radiolog

A handwritten signature in black ink, consisting of a large, stylized 'G' followed by a smaller, less distinct mark.

BROWN ALEXANDER EUGENE
STUDENO 108

6230 POSTOJNA
Slovenija

Izpisano 11.10.2021 Verzija: 1

KZZ: 045793457
roj.27.06.1946

mat.index: **309992**
Zap.št:UC1900985

Nap.zdravnik:

Napotnica št: veljavnost:

Dod.zavar: ZZ11 polica:00204005281 do:13.11.2020

Sprejem: 13.11.2020 13:59

Izvedba aktivnosti: 11.10.2021 07:32

UROLOŠKA AMB.

IZVID

TG

Spoštovani

Glede na dokumentacijo, ki ste jo predstavili gre za tumor sečnega mehurja ki je velikosti več kot 3 cm ob desnem ostiju. Napotimo vas še na CT urografijo pod zelo hitro, sicer pa imate predviden datum operacije 30.11.2021, na tan dan se zglasite ob 07.00 uri tešč (popis pripravljen) z veljavno napotnico izbranega zdravnika.

Izdam še napotnico za pregled pri anesteziologu.

dg. CA VESICAE URINARIAE

Lep pozdrav

KRIŽAJ MATJAŽ, dr. med.
specialist splošne kirurgije